B59



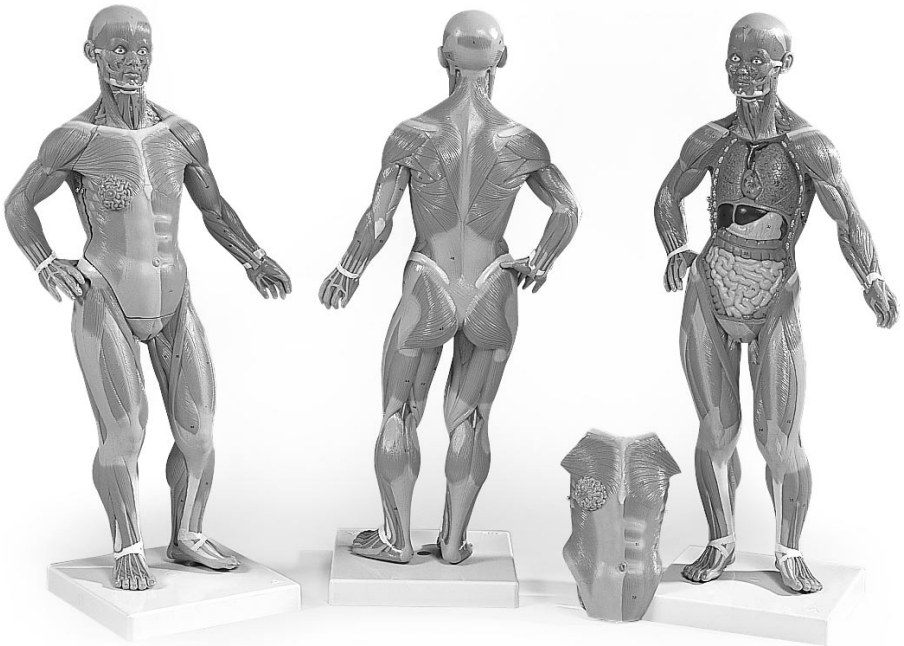

Caput

- 1 Cartilago alaris major
- 2 Mandibula, corpus
- 3 Os hyoideum
- 4 Galea aponeurotica
- 5 M. epicranii, M. occipitofrontalis, venter frontalis
- 6 M. auricularis anterior
- 7 M. auricularis superior
- 8 M. auricularis posterior
- 9 M. epicranii, M. occipitofrontalis, venter occipitalis
- 10 M. orbicularis oculi
- 11 M. zygomaticus minor
- 12 M. nasalis
- 13 M. orbicularis oris
- 14 M. zygomaticus major
- 15 M. buccinator
- 16 M. masseter
- 17 M. risorius
- 18 M. depressor anguli oris
- 19 M. depressor labii inferioris
- 20 M. mentalis
- 21 M. mylohyoideus
- 22 M. digastricus, venter anterior
- 23 Glandula parotidea
- 24 Glandula submandibularis

Collum, Cervix

- 25 M. omohyoideus, venter superior
- 26 M. omohyoideus, venter inferior
- 27 M. sternohyoideus
- 28 M. sternocleidomastoideus
- 29 M. scalenus anterior
- 30 M. scalenus medius
- 31 M. levator scapulae
- 32 M. splenius capitis
- 33 Cartilago thyroidea

Extremitas Superior

- 34 Clavicula
- 35 Scapula, spina
- 36 M. deltoideus
- 37 M. biceps brachii, caput longum
- 38 M. biceps brachii, caput breve
- 39 M. brachialis
- 40 M. triceps brachii, caput laterale
- 41 M. triceps brachii, caput longum
- 42 M. brachioradialis
- 43 M. extensor carpi radialis longus
- 44 M. extensor carpi radialis brevis
- 45 M. pronator teres
- 46 M. flexor carpi radialis
- 47 M. palmaris longus

- 48 M. flexor digitorum superficialis manus
- 49 M. flexor carpi ulnaris
- 50 M. extensor digitorum manus
- 51 M. extensor digiti minimi
- 52 M. extensor carpi ulnaris
- 53 M. anconeus
- 54 M. abductor pollicis longus

Extremitas Inferior

- 55 Tibia
- 56 Fibula
- 57 Malleolus medialis
- 58 Malleolus lateralis
- 59 Os metatarsale I
- 60 Tendo calcanei
- 61 M. gluteus maximus
- 62 M. tensor fasciae latae
- 63 Tractus iliotibialis
- 64 M. rectus femoris
- 65 M. vastus lateralis
- 66 M. vastus medialis
- 67 M. sartorius
- 68 M. iliopsoas
- 69 M. pectineus
- 70 M. adductor longus
- 71 M. gracilis
- 72 M. adductor magnus
- 73 M. semimembranosus
- 74 M. semitendinosus
- 75 M. biceps femoris, caput longum
- 76 M. biceps femoris, caput breve
- 77 M. tibialis anterior
- 78 M. extensor digitorum longus pedis
- 79 M. fibularis (peroneus) longus
- 80 M. fibularis (peroneus) brevis
- 81 M. gastrocnemius, caput laterale
- 82 M. gastrocnemius, caput mediale
- 83 M. soleus
- 84 M. flexor digitorum longus pedis
- 85 M. extensor hallucis longus

Truncus**Thorax**

- 86 Sternum
- 87 Sternum, processus xiphoideus
- 88 Sternum, manubrium
- 89 Costa
- 90 M. infraspinatus
- 91 M. teres minor
- 92 M. teres major
- 93 M. latissimus dorsi
- 94 Fascia thoracolumbalis
- 95 M. trapezius, pars ascendens
- 96 M. trapezius, pars descendens

- 97 M. trapezius, pars transversa
- 98 M. serratus anterior
- 99 Mm. intercostales interni
- 100 M. pectoralis major, pars abdominalis
- 101 M. pectoralis major, pars sternocostalis
- 102 M. pectoralis major, pars clavicularis
- 103 M. transversus thoracis
- 104 Diaphragma
- 105 Cor
- 106 Aorta, pars ascendens
- 107 V. cava superior
- 108 Pulmo
- 109 Mamma, lobuli glandulae

Abdomen

- 110 M. obliquus internus abdominis
- 111 M. obliquus externus abdominis
- 112 Vagina m. recti abdominis, lamina anterior
- 113 Linea alba
- 114 M. rectus abdominis
- 115 Intersectio tendinea
- 116 Vagina m. recti abdominis, lamina posterior
- 117 Linea arcuata
- 118 M. transversus abdominis
- 119 Gaster
- 120 Hepar
- 121 Vesica biliaris
- 122 Splen (Lien)
- 123 Intestinum tenue
- 124 Colon
- 125 Crista iliaca

Muscle Figure

English

Head

- 1 Major alar cartilage
- 2 Mandibular body
- 3 Hyoid bone
- 4 Galea aponeurotica
- 5 Epicranial muscle, Frontal belly of occipitofrontalis muscle
- 6 Auricularis anterior muscle
- 7 Auricularis superior muscle
- 8 Auricularis posterior muscle
- 9 Epicranial muscle, Occipital belly of occipitofrontalis muscle
- 10 Orbicularis oculi muscle
- 11 Zygomaticus minor muscle
- 12 Nasal muscle
- 13 Orbicularis oris muscle
- 14 Zygomaticus major muscle
- 15 Buccinator muscle
- 16 Masseter muscle
- 17 Risorius muscle
- 18 Depressor anguli oris muscle
- 19 Depressor labii inferioris muscle
- 20 Mental muscle
- 21 Mylohyoid muscle
- 22 Anterior belly of digastric muscle
- 23 Parotid gland
- 24 Submandibular gland

Neck

- 25 Superior belly of omohyoid muscle
- 26 Inferior belly of omohyoid muscle
- 27 Sternohyoideus muscle
- 28 Sternocleidomastoideus muscle
- 29 Scalenus anterior muscle
- 30 Scalenus medius muscle
- 31 Levator scapulae muscle
- 32 Splenius capitis muscle
- 33 Thyroid cartilage

Superior extremity

- 34 Clavicle
- 35 Scapular spine
- 36 Deltoideus muscle
- 37 Long head of biceps brachii muscle
- 38 Short (medial) head of biceps brachii muscle
- 39 Brachialis muscle
- 40 Lateral head of triceps brachii muscle
- 41 Long head of triceps brachii muscle
- 42 Brachioradialis muscle
- 43 Extensor carpi radialis longus muscle
- 44 Extensor carpi radialis brevis muscle
- 45 Pronator teres muscle
- 46 Flexor carpi radialis muscle
- 47 Palmaris longus muscle

- 48 Flexor digitorum superficialis muscle
- 49 Flexor carpi ulnaris muscle
- 50 Extensor digitorum muscle of hand
- 51 Extensor digiti minimi muscle
- 52 Extensor carpi ulnaris muscle
- 53 Anconeus muscle
- 54 Abductor pollicis longus muscle

Inferior extremity

- 55 Tibia (shin bone)
- 56 Fibula
- 57 Medial malleolus
- 58 Lateral malleolus
- 59 Metatarsal bone I
- 60 Heel tendon
- 61 Gluteus maximus muscle
- 62 Tensor fasciae latae muscle
- 63 Iliotibial tract
- 64 Rectus femoris muscle
- 65 Vastus lateralis muscle
- 66 Vastus medialis muscle
- 67 Sartorius muscle
- 68 Iliopsoas muscle
- 69 Pectineus muscle
- 70 Adductor longus muscle
- 71 Gracilis muscle
- 72 Adductor magnus muscle
- 73 Semimembranosus muscle
- 74 Semitendinosus muscle
- 75 Long head of biceps femoris muscle
- 76 Short head of biceps femoris muscle
- 77 Tibialis anterior muscle
- 78 Extensor digitorum longus muscle (of foot)
- 79 Peroneus longus muscle
- 80 Peroneus brevis muscle
- 81 Lateral (great) head of gastrocnemius muscle
- 82 Medial head of gastrocnemius muscle
- 83 Soleus muscle
- 84 Flexor digitorum longus muscle
- 85 Extensor hallucis longus muscle

Trunk

Thorax

- 86 Breast bone
- 87 Xiphoid process
- 88 Manubrium of sternum
- 89 Rib
- 90 Infrapinatus muscle
- 91 Teres minor muscle
- 92 Teres major muscle
- 93 Latissimus dorsi muscle
- 94 Thoracolumbar fascia
- 95 Trapezius muscle, ascending part
- 96 Trapezius muscle, descending part

English

Muscle Figure

- 97 Trapezius muscle, transverse part
- 98 Serratus anterior muscle
- 99 Internal intercostal muscles
- 100 Abdominal part of pectoralis major muscle
- 101 Sternocostal part of pectoralis major muscle
- 102 Clavicular part of pectoralis major muscle
- 103 Transversus thoracis muscle
- 104 Diaphragm
- 105 Heart
- 106 Ascending aorta
- 107 Superior vena cava
- 108 Lung
- 109 Glandular lobules of breast

Abdomen

- 110 Obliquus internus abdominis muscle
- 111 Obliquus externus abdominis muscle
- 112 Anterior sheath of rectus abdominis muscle
- 113 White line of abdomen
- 114 Rectus abdominis muscle
- 115 Tendinous intersection
- 116 Posterior sheath of rectus abdominis muscle
- 117 Arcuate line
- 118 Transversus abdominis muscle
- 119 Stomach
- 120 Liver
- 121 Gallbladder
- 122 Spleen
- 123 Small bowel (small intestine)
- 124 Colon
- 125 Crest of ilium

Muskelfigur

Deutsch

Kopf

- 1 Cartilago alaris major
- 2 Körper des Unterkiefers
- 3 Zungenbein
- 4 Galea aponeurotica
- 5 M. epicranii, M. occipitofrontalis, vorderer Bauch
- 6 M. auricularis ant.
- 7 M. auricularis sup.
- 8 M. auricularis post.
- 9 M. epicranii, M. occipitofrontalis, hinterer Bauch
- 10 M. orbicularis oculi
- 11 M. zygomaticus minor
- 12 M. nasalis (Nasenmuskel)
- 13 M. orbicularis oris
- 14 M. zygomaticus major
- 15 M. buccinator
- 16 M. masseter (Kaumuskel)
- 17 M. risorius (Lachmuskel)
- 18 M. depressor anguli oris
- 19 M. depressor labii inf.
- 20 M. mentalis
- 21 M. mylohyoideus
- 22 M. digastricus, vorderer Bauch
- 23 Ohrspeicheldrüse
- 24 Unterkieferdrüse

Hals

- 25 M. omohyoideus, oberer Bauch
- 26 M. omohyoideus, unterer Bauch
- 27 M. sternohyoideus
- 28 M. sternocleidomastoideus
- 29 M. scalenus ant. (Vorderer Treppenmuskel)
- 30 M. scalenus med. (Mittlerer Treppenmuskel)
- 31 M. levator scapulae
- 32 M. splenius capitis
- 33 Schilddrüse

Obere Extremität

- 34 Schlüsselbein
- 35 Schulterblattgräte
- 36 M. deltoideus
- 37 M. biceps brachii, langer Kopf
- 38 M. biceps brachii, kurzer Kopf
- 39 M. brachialis
- 40 M. triceps brachii, seitlicher Kopf
- 41 M. triceps brachii, langer Kopf
- 42 M. brachioradialis
- 43 M. extensor carpi radialis longus
- 44 M. extensor carpi radialis brevis
- 45 M. pronator teres
- 46 M. flexor carpi radialis
- 47 M. palmaris longus

- 48 M. flexor digitorum superficialis manus
- 49 M. flexor carpi ulnaris
- 50 M. extensor digitorum manus
- 51 M. extensor digiti minimi
- 52 M. extensor carpi ulnaris
- 53 M. anconeus
- 54 M. abductor pollicis longus

Untere Extremität

- 55 Schienbein
- 56 Wadenbein
- 57 Innenknöchel
- 58 Außenknöchel
- 59 Mittelfußknochen I
- 60 Achillessehne
- 61 M. gluteus maximus (Großer Gesäßmuskel)
- 62 M. tensor fasciae latae
- 63 Tractus iliotibialis
- 64 M. rectus femoris
- 65 M. vastus lateralis
- 66 M. vastus medialis
- 67 M. sartorius
- 68 M. iliopsoas
- 69 M. pectineus
- 70 M. adductor longus
- 71 M. gracilis
- 72 M. adductor magnus
- 73 M. semimembranosus
- 74 M. semitendinosus
- 75 M. biceps femoris, langer Kopf
- 76 M. biceps femoris, kurzer Kopf
- 77 M. tibialis anterior (Vorderer Schienbeinmuskel)
- 78 M. extensor digitorum longus pedis
- 79 M. fibularis longus (Langer Wadenbeinmuskel)
- 80 M. fibularis brevis (Kurzer Wadenbeinmuskel)
- 81 M. gastrocnemius, seitlicher Kopf
- 82 M. gastrocnemius, mittlerer Kopf
- 83 M. soleus
- 84 M. flexor digitorum longus pedis
- 85 M. extensor hallucis longus

Rumpf

Brustkorb

- 86 Brustbein
- 87 Schwertfortsatz
- 88 Handgriff des Brustbeins
- 89 Rippe
- 90 M. infraspinatus
- 91 M. teres minor
- 92 M. teres major
- 93 M. latissimus dorsi
- 94 Fascia thoracolumbalis
- 95 M. trapezius, ansteigender Teil
- 96 M. trapezius, absteigender Teil

Deutsch

Muskelfigur

- 97 M. trapezius, querverlaufender Teil
- 98 M. serratus anterior
- 99 Mm. intercostales interni
- 100 M. pectoralis major, Bauchteil
- 101 M. pectoralis major, Brustbein-Rippenteil
- 102 M. pectoralis major, Schlüsselbeinteil
- 103 M. transversus thoracis
- 104 Zwerchfell
- 105 Herz
- 106 Ansteigender Teil der Hauptschlagader
- 107 Obere Hohlvene
- 108 Lunge
- 109 Brustdrüse, Läppchen

Bauch

- 110 Innerer schräger Bauchmuskel
- 111 Äußerer schräger Bauchmuskel
- 112 Vorderes Blatt der Rektusscheide
- 113 Linea alba (Weiße Linie)
- 114 Gerader Bauchmuskel
- 115 Intersectio tendinea
- 116 Hinteres Blatt der Rektusscheide
- 117 Linea arcuata (Bogenförmige Linie)
- 118 Querer Bauchmuskel
- 119 Magen
- 120 Leber
- 121 Gallenblase
- 122 Milz
- 123 Dünndarm
- 124 Dickdarm
- 125 Darmbeinkamm

Figura con Músculos

Español

Cabeza

- 1 Cartílago alar mayor
- 2 Mandíbula, cuerpo
- 3 Hueso hioides
- 4 Galea aponeurótica
- 5 M. epicráneo, M. occipitofrontal, vientre frontal
- 6 M. auricular anterior
- 7 M. auricular superior
- 8 M. auricular posterior
- 9 M. epicráneo, M. occipitofrontal, vientre occipital
- 10 M. orbicular del ojo
- 11 M. cigomático menor
- 12 M. nasal
- 13 M. orbicular de la boca
- 14 M. cigomático mayor
- 15 M. buccinador
- 16 M. masetero
- 17 M. risorio
- 18 M. depresor del ángulo de la boca
- 19 M. depresor del labio inferior
- 20 M. mental
- 21 M. milohioideo
- 22 M. digástrico, vientre anterior
- 23 Glándula parótida
- 24 Glándula submandibular

Cuello

- 25 M. omohioideo, vientre superior
- 26 M. omohioideo, vientre inferior
- 27 M. esternohioideo
- 28 M. esternalocleidomastoideo
- 29 M. escaleno anterior
- 30 M. escaleno medio
- 31 M. elevador de la escápula
- 32 M. esplenio de la cabeza
- 33 Cartílago tiroides

Extremidad superior

- 34 Clavícula
- 35 Escápula, espina
- 36 M. deltoides
- 37 M. bíceps braquial, cabeza larga
- 38 M. bíceps braquial, cabeza corta
- 39 M. braquial
- 40 M. tríceps braquial, cabeza lateral
- 41 M. tríceps braquial, cabeza larga
- 42 M. braquiorradial
- 43 M. extensor radial largo del carpo
- 44 M. extensor radial corto del carpo
- 45 M. pronador redondo
- 46 M. flexor radial del carpo
- 47 M. palmar largo

- 48 M. flexor superficial de los dedos
- 49 M. flexor cubital del carpo
- 50 M. extensor de los dedos
- 51 M. extensor del quinto dedo
- 52 M. extensor cubital del carpo
- 53 M. ancóneo
- 54 M. separador largo del pulgar

Extremidad inferior

- 55 Tibia
- 56 Peroné
- 57 Maléolo medial
- 58 Maléolo lateral
- 59 Metatarsiano I
- 60 Tendon calcáneo
- 61 M. glúteo mayor
- 62 M. tensor de la fascia lata
- 63 Tracto iliotibial
- 64 M. recto femoral
- 65 M. vasto lateral
- 66 M. vasto medial
- 67 M. sartorio
- 68 M. iliopsoas
- 69 M. pectíneo
- 70 M. aproximador largo
- 71 M. grácil
- 72 M. aproximador mayor
- 73 M. semimembranoso
- 74 M. semitendinoso
- 75 M. bíceps femoral, cabeza larga
- 76 M. bíceps femoral, cabeza corta
- 77 M. tibial anterior
- 78 M. extensor largo de los dedos del pie
- 79 M. peroneo largo
- 80 M. peroneo corto
- 81 M. gastrocnemio, cabeza lateral
- 82 M. gastrocnemio, cabeza medial
- 83 M. sóleo
- 84 M. flexor largo de los dedos del pie
- 85 M. extensor largo del dedo gordo

Tronco

Tórax

- 86 Esternón
- 87 Apófisis xifoides
- 88 Esternón, manubrio
- 89 Costilla
- 90 M. infraespinoso
- 91 M. redondo menor
- 92 M. redondo mayor
- 93 M. latísimo del dorso
- 94 Fascia toracolumbar
- 95 M. trapecio, porción ascendente
- 96 M. trapecio, porción descendente

Español

Figura con Músculos

- 97 M. trapecio, porción transversal
- 98 M. serrato anterior
- 99 Mm. intercostales internos
- 100 M. pectoral mayor, porción abdominal
- 101 M. pectoral mayor, porción esternocostal
- 102 M. pectoral mayor, porción clavicular
- 103 M. transverso torácico
- 104 Diafragma
- 105 Corazón
- 106 Aorta, porción ascendente
- 107 V. cava superior
- 108 Pulmón
- 109 Mama, lobulillos de la glándula mamaria

Vientre

- 110 M. oblicuo interno del abdomen
- 111 M. oblicuo externo del abdomen
- 112 Vaina del músculo recto del abdomen, lámina anterior
- 113 Línea alba
- 114 M. recto del abdomen
- 115 Intersección tendinosa
- 116 Vaina del músculo recto del abdomen, lámina posterior
- 117 Línea arqueada
- 118 M. transverso del abdomen
- 119 Estómago
- 120 Hígado
- 121 Vesícula biliar
- 122 Bazo
- 123 Intestino delgado
- 124 Colon
- 125 Cresta ilíaca

Modele Musculaire

Français

Tête

- 1 Grand cartilage alaire
- 2 Mandibule, corps
- 3 Os hyoïde
- 4 Gálea aponeurótica
- 5 Muscle épicroânien, Muscle occipito-frontal, ventre frontal
- 6 Muscle auriculaire antérieur
- 7 Muscle auriculaire supérieur
- 8 Muscle auriculaire postérieur
- 9 Muscle épicroânien, Muscle occipito-frontal, ventre occipital
- 10 Muscle orbiculaire de l'œil
- 11 Muscle petit zygomatique
- 12 Muscle nasal
- 13 Muscle orbiculaire de la bouche
- 14 Muscle grand zygomatique
- 15 Muscle buccinateur
- 16 Muscle masséter
- 17 Muscle risorius
- 18 Muscle abaisseur de l'angle de la bouche
- 19 Muscle abaisseur de la lèvre inférieure
- 20 Muscle mentonnier
- 21 Muscle mylo-hyoïdien
- 22 Muscle digastrique, ventre antérieur
- 23 Glande parotide
- 24 Glande submandibulaire

Cou

- 25 Muscle omo-hyoïdien, ventre supérieur
- 26 Muscle omo-hyoïdien, ventre inférieur
- 27 Muscle sterno-hyoïdien
- 28 Muscle sterno-cléido-mastoïdien
- 29 Muscle scalène antérieur
- 30 Muscle scalène moyen
- 31 Muscle élévateur de la scapula
- 32 Muscle splénius de la tête
- 33 Cartilage thyroïde

Extrémités supérieures

- 34 Clavicule
- 35 Scapula, épine
- 36 Muscle deltoïde
- 37 Muscle biceps du bras, tête longue
- 38 Muscle biceps brachial, tête courte
- 39 Muscle brachial
- 40 Muscle triceps brachial, tête latérale
- 41 Muscle triceps brachial, tête longue
- 42 Muscle brachio-radial
- 43 Muscle long extenseur radial du carpe
- 44 Muscle court extenseur radial du carpe
- 45 Muscle rond pronateur
- 46 Muscle fléchisseur radial du carpe
- 47 Muscle long palmaire

- 48 Muscle fléchisseur superficiel des doigts
- 49 Muscle fléchisseur ulnaire du carpe
- 50 Muscle extenseur des doigts
- 51 Muscle extenseur commun du petit doigt
- 52 Muscle extenseur ulnaire du carpe
- 53 Muscle anconé
- 54 Muscle long abducteur du pouce

Extrémités inférieure

- 55 Tibia
- 56 Fibula
- 57 Malléole médiale
- 58 Malléole latérale
- 59 Os métatarsien I
- 60 Tendon d'Achille
- 61 Muscle grand fessier
- 62 Muscle tenseur du fascia lata
- 63 Tractus ilio-tibial
- 64 Muscle droit de la cuisse
- 65 Muscle vaste latéral
- 66 Muscle vaste médial
- 67 Muscle sartorius
- 68 Muscle ilio-psoas
- 69 Muscle pectiné
- 70 Muscle long adducteur
- 71 Muscle gracile
- 72 Muscle grand adducteur
- 73 Muscle semi-membraneux
- 74 Muscle semi-tendineux
- 75 Muscle biceps fémoral, tête longue
- 76 Muscle biceps fémoral, tête courte
- 77 Muscle tibial antérieur
- 78 Muscle long extenseur des orteils
- 79 Muscle long fibulaire (péronier)
- 80 Muscle court fibulaire (péronier)
- 81 Muscle gastrocnémien, tête latérale
- 82 Muscle gastrocnémien, tête médiale
- 83 Muscle soléaire
- 84 Muscle long fléchisseur des orteils
- 85 Muscle long extenseur de l'hallux

Tronc

Thorax

- 86 Sternum
- 87 Sternum, processus xiphoïde
- 88 Sternum, manche
- 89 Côte
- 90 Muscle infra-épineux
- 91 Muscle petit rond
- 92 Muscle grand rond
- 93 Muscle grand dorsal
- 94 Fascia thoraco-lombaire
- 95 Muscle trapèze, partie ascendante
- 96 Muscle trapèze, partie descendante

Français

Modele Musculaire

- 97 Muscle trapèze, partie transversale
- 98 Muscle dentelé antérieur
- 99 Muscles intercostaux internes
- 100 Muscle grand pectoral, partie abdominale
- 101 Muscle grand pectoral, partie sternocostale
- 102 Muscle grand pectoral, partie claviculaire
- 103 Muscle transverse du thorax
- 104 Diaphragme
- 105 Cœur
- 106 Aorte ascendante
- 107 Veine cave supérieure
- 108 Poumon
- 109 Lobule de la glande mammaire

Ventre

- 110 Muscle oblique interne de l'abdomen
- 111 Muscle oblique externe de l'abdomen
- 112 Gaine du muscle droit de l'abdomen, lame antérieure
- 113 Ligne blanche de l'abdomen
- 114 Muscle droit de l'abdomen
- 115 Intersection tendineuse du muscle droit de l'abdomen
- 116 Gaine du muscle droit de l'abdomen, lame postérieure
- 117 Ligne arquée
- 118 Muscle transverse de l'abdomen
- 119 Estomac
- 120 Foie
- 121 Vésicule biliaire
- 122 Rate
- 123 Intestin grêle
- 124 Côlon
- 125 Crête iliaque

Figura Muscular

Português

Cabeça

- 1 Cartilagem alar maior
- 2 Corpo da mandíbula
- 3 Osso hióide
- 4 Galéa aponévriue
- 5 Músculo epicraniano, Músculo occipitofrontal, ventre frontal
- 6 Músculo auricular anterior
- 7 Músculo auricular superior
- 8 Músculo auricular posterior
- 9 Músculo epicraniano, Ventre occipital do músculo occipitofrontal
- 10 Esfíncter ocular
- 11 Músculo zigomático menor
- 12 Músculo nasal
- 13 Músculo orbicular da boca
- 14 Músculo zigomático maior
- 15 Músculo buscinador (músculo da bochecha)
- 16 Músculo masseter
- 17 Músculo risório (músculo de Albinus)
- 18 Músculo depressor do angulo da boca
- 19 Músculo depressor do lábio inferior
- 20 Músculo mentoniano
- 21 Músculo miloióideo
- 22 Ventre anterior do músculo digástrico
- 23 Glândula parótida
- 24 Glândula submandibular

Colo

- 25 Ventre superior do músculo omoióideo
- 26 Ventre inferior do músculo omoióideo
- 27 Músculo esternoióideo
- 28 Músculo esternocleidomastóideo (músculo esterno-mastóideo)
- 29 Músculo escaleno anterior
- 30 Músculo escaleno médio
- 31 Músculo elevador da escápula
- 32 Músculo esplênio da cabeça
- 33 Cartilagem tireóidea

Extremidade superior

- 34 Clavicula
- 35 Espinha da escápula
- 36 Músculo deltóide
- 37 Cabeça longa do músculo bíceps do braço
- 38 Cabeça curta do músculo bíceps do braço
- 39 Músculo braquial
- 40 Cabeça lateral do músculo tríceps do braço
- 41 Cabeça longa do músculo tríceps do braço
- 42 Músculo braquiorradial (supinador longo)
- 43 Músculo extensor longo radial do punho
- 44 Músculo extensor curto radial do punho
- 45 Músculo pronador redondo
- 46 Músculo flexor radial do punho

- 47 Músculo palmar longo
- 48 Músculo flexor superficial dos da mão
- 49 Músculo flexor ulnar do punho
- 50 Músculo extensor dos dedos da mão
- 51 Músculo extensor do dedo mínimo
- 52 Músculo extensor ulnar do punho
- 53 Músculo ancôneo
- 54 Músculo abdutor longo do polegar

Extremidade inferior

- 55 Tíbia
- 56 Fíbula (perônio)
- 57 Pescoço do martelo (colo do martelo)
- 58 Maléolo lateral (extramaléolo)
- 59 Osso do metatarso I
- 60 Tendão do calcâneo (tendão de Aquiles)
- 61 Músculo glúteo máximo
- 62 Músculo tensor da fáscia lata
- 63 Trato iliotibial (faixa de Maissiat)
- 64 Músculo reto da coxa
- 65 Músculo vasto lateral
- 66 Músculo vasto medial
- 67 Músculo sartório
- 68 Músculo iliopsoas
- 69 Músculo pectíneo
- 70 Músculo adutor longo
- 71 Músculo grácil
- 72 Músculo grande adutor
- 73 Músculo semimembranoso
- 74 Músculo semitendinoso
- 75 Cabeça longa do músculo bíceps da coxa
- 76 Cabeça curta do músculo bíceps femoral
- 77 Músculo tibial anterior
- 78 Músculo extensor longo dos artelhos
- 79 Músculo fibular longo (músculo peroneiro longo)
- 80 Músculo fibular breve (músculo peroneiro curto)
- 81 Cabeça lateral do músculo gastrocnêmio
- 82 Cabeça medial do músculo gastrocnêmio
- 83 Músculo solear
- 84 Músculo flexor longo dos dedos do pé
- 85 Músculo extensor longo do hálux

Tronco

Tórax

- 86 Esterno
- 87 Cartilagem xifóidea
- 88 Manúbrio esternal (pré-esterno)
- 89 Costela
- 90 Músculo infra-espinhoso
- 91 Músculo redondo menor
- 92 Músculo redondo maior
- 93 Músculo grande dorsal

Português

Figura Muscular

- 94 Aponeurose toracolombar
- 95 Porção ascendente do músculo trapézio
- 96 Porção descendente do músculo trapézio
- 97 Porção transversa do músculo trapézio
- 98 Músculo serrátil anterior
- 99 Músculos intercostais internos
- 100 Porção abdominal do músculo grande peitoral
- 101 Porção esternocostal do músculo grande peitoral
- 102 Músculo grande peitoral, porção clavicular
- 103 Músculo transverso do tórax
- 104 Diafragma
- 105 Coração
- 106 Aorta ascendente
- 107 Veia cava superior (pré-cava)
- 108 Pulmão
- 109 Lóbulos da glândula mamária

Ventre

- 110 Músculo oblíquo interno do abdome
- 111 Músculo oblíquo externo do abdome
- 112 Borda anterior do músculo reto do abdome
- 113 Linha branca (linha de Hunter)
- 114 Músculo reto do abdome
- 115 Interseção tendinosa
- 116 Lamina posterior do músculo reto abdominal
- 117 Linha arqueada
- 118 Músculo transverso do abdome
- 119 Estômago
- 120 Fígado
- 121 Vesícula biliar
- 122 Baço
- 123 Intestino delgado
- 124 Cólon
- 125 Crista ilíaca

Modello Muscolare

Italiano

Capo

- 1 Cartilagine alare grande
- 2 Mandibola, corpo
- 3 Osso ioide
- 4 Galea aponevrotica
- 5 M. epicranico, M. occipitofrontale, ventre frontale
- 6 M. auricolare anteriore
- 7 M. auricolare superiore
- 8 M. auricolare posteriore
- 9 M. epicranico, M. occipitofrontale, ventre occipitale
- 10 M. orbicolare dell'occhio
- 11 M. zigomatico piccolo
- 12 M. nasale
- 13 M. orbicolare della bocca
- 14 M. zigomatico grande
- 15 M. buccinatore
- 16 M. massetere
- 17 M. risorio
- 18 M. depressore degli angoli del naso
- 19 M. depressore del labbro inferiore
- 20 M. mentale
- 21 M. miloioideo
- 22 M. digastrico, ventre anteriore
- 23 Ghiandola parotide
- 24 Ghiandola sottomandibolare

Collo

- 25 M. omoioideo, ventre superiore
- 26 M. omoioideo, ventre inferiore
- 27 M. sternioideo
- 28 M. sternocleidomastoideo
- 29 M. scaleno anteriore
- 30 M. scaleno medio
- 31 M. elevatore della scapola
- 32 M. splenio del capo
- 33 Cartilagine tiroidea

Estremità superiori

- 34 Clavicola
- 35 Scapola, spina
- 36 M. deltoide
- 37 M. bicipite brachiale, capo lungo
- 38 M. bicipite brachiale, capo breve
- 39 M. brachiale
- 40 M. tricipite del braccio, capo laterale
- 41 M. tricipite del braccio, capo lungo
- 42 M. brachioradiale
- 43 M. estensore lungo del carpo
- 44 M. estensore breve del carpo
- 45 M. pronatore rotondo
- 46 M. flessore radiale del carpo
- 47 M. palmare lungo

- 48 M. flessore superficiale delle dita della mano
- 49 M. flessore ulnare del carpo
- 50 M. estensore delle dita della mano
- 51 M. estensore breve del dito mignolo
- 52 M. estensore ulnare del carpo
- 53 M. anconeo
- 54 M. abducente lungo del pollice

Estremità inferiori

- 55 Tibia
- 56 Peroneo
- 57 Malleolo mediale
- 58 Malleolo
- 59 Osso metatarsale I
- 60 Tendine del calcagno
- 61 M. gluteo grande
- 62 M. tensore della fascia lata
- 63 Tratto iliotibiale
- 64 M. retto del femore
- 65 M. vasto
- 66 M. vasto mediale
- 67 M. sartorio
- 68 M. ileopsoas [®]
- 69 M. pettineo
- 70 M. adduttore lungo
- 71 M. gracile
- 72 M. adduttore grande
- 73 M. semimembranoso
- 74 M. semitendinoso
- 75 M. bicipite del femore, capo lungo
- 76 M. bicipite del femore, capo breve
- 77 M. tibiale anteriore
- 78 M. estensore lungo delle dita del piede
- 79 M. peroneo lungo
- 80 M. peroneo breve
- 81 M. gastrocnemico, capo laterale
- 82 M. gastrocnemico, capo mediale
- 83 M. soleo
- 84 M. flessore lungo delle dita del piede
- 85 M. estensore lungo dell'alluce

Tronco

Torace

- 86 Sterno
- 87 Sterno, processo xifoideo
- 88 Sterno, manubrio
- 89 Costa
- 90 M. infrascapolo
- 91 M. rotondo piccolo
- 92 M. rotondo grande
- 93 M. larghissimo del dorso
- 94 Aponeurosi dorsolombare
- 95 M. trapezio, parte ascendente
- 96 M. trapezio, parte discendente

Italiano

Modello Muscolare

- 97 M. trapezio, parte trasversa
- 98 M. grande dentato
- 99 Mm. intercostali interni
- 100 M. pettorale grande, porzione addominale
- 101 M. pettorale grande, porzione sternocostale
- 102 M. pettorale grande, porzione clavicolare
- 103 M. trasverso del dorso
- 104 Diaframma
- 105 Cuore
- 106 Aorta ascendente
- 107 V. cava superiore
- 108 Polmone
- 109 Mammella, lobuli di ghiandole

Ventre

- 110 M. obliquo interno dell'addome
- 111 M. obliquo esterno dell'addome
- 112 Membrana del m. retto dell'addome, lamina anteriore
- 113 Linea bianca
- 114 M. retto dell'addome
- 115 Intersezione tendinea
- 116 Membrana del m. retto dell'addome, lamina posteriore
- 117 Linea arcuata
- 118 M. trasverso dell'addome
- 119 Stomaco
- 120 Fegato
- 121 Vescica biliare
- 122 Milza
- 123 Intestino tenue
- 124 Colon
- 125 Cresta iliaca

筋肉解剖モデル

日本語

頭部

- 1 大鼻翼軟骨
- 2 下顎骨, 下顎骨体
- 3 舌骨
- 4 帽状腱膜
- 5 頭蓋表筋, 後頭前頭筋, 前頭筋
- 6 前耳介筋
- 7 上耳介筋
- 8 後耳介筋
- 9 頭蓋表筋, 後頭前頭筋, 後頭筋
- 10 眼輪筋
- 11 小頬骨筋
- 12 鼻筋
- 13 口輪筋
- 14 大頬骨筋
- 15 頬筋
- 16 咬筋
- 17 笑筋
- 18 口角下制筋
- 19 下唇下制筋
- 20 オトガイ筋
- 21 顎舌骨筋
- 22 顎二腹筋, 前腹
- 23 耳下腺
- 24 顎下腺

頸部

- 25 肩甲舌骨筋, 上腹
- 26 肩甲舌骨筋, 下腹
- 27 胸骨舌骨筋
- 28 胸鎖乳突筋
- 29 前斜角筋
- 30 中斜角筋
- 31 肩甲挙筋
- 32 頭板状筋
- 33 甲状軟骨

上肢

- 34 鎖骨
- 35 肩甲棘
- 36 三角筋
- 37 上腕二頭筋, 長頭
- 38 上腕二頭筋, 短頭
- 39 上腕筋
- 40 上腕三頭筋, 外側頭
- 41 上腕三頭筋, 長頭
- 42 腕橈骨筋
- 43 長橈側手根伸筋
- 44 短橈側手根伸筋
- 45 円回内筋
- 46 橈側手根屈筋
- 47 長掌筋

- 48 浅指屈筋
- 49 尺側手根屈筋
- 50 手の(総)指伸筋
- 51 手の小指伸筋
- 52 尺側手根伸筋
- 53 肘筋
- 54 長母指外転筋

下肢

- 55 脛骨
- 56 腓骨
- 57 内果, ウチクルプシ
- 58 外果, ソトクルプシ
- 59 第1中足骨
- 60 踵骨腱
- 61 大殿筋
- 62 大腿筋膜張筋
- 63 腸脛靭帯
- 64 大腿直筋
- 65 外側広筋
- 66 内側広筋
- 67 縫工筋
- 68 腸腰筋
- 69 恥骨筋
- 70 長内転筋
- 71 薄筋
- 72 大内転筋
- 73 半膜様筋
- 74 半腱様筋
- 75 大腿二頭筋, 長頭
- 76 大腿二頭筋, 短頭
- 77 前脛筋
- 78 足の長指伸筋
- 79 長腓骨筋
- 80 短腓骨筋
- 81 腓腹筋, 外側頭
- 82 腓腹筋, 内側頭
- 83 ヒラメ筋
- 84 足の長指屈筋
- 85 足の長母指伸筋

体幹

胸部

- 86 胸骨
- 87 剣状突起
- 88 胸骨柄
- 89 肋骨
- 90 棘下筋
- 91 小円筋
- 92 大円筋
- 93 広背筋
- 94 胸腰筋膜
- 95 僧帽筋, 上行部
- 96 僧帽筋, 下行部

日本語

筋肉解剖モデル

- 97 僧帽筋, 横部
- 98 前鋸筋
- 99 内肋間筋
- 100 大胸筋, 腹部
- 101 大胸筋, 胸部部
- 102 大胸筋, 鎖骨部
- 103 胸横筋
- 104 横隔膜
- 105 心臓
- 106 上行大動脈
- 107 上大静脈
- 108 肺
- 109 乳房, 乳腺小葉

腹部

- 110 内腹斜筋
- 111 外腹斜筋
- 112 腹直筋鞘, 前葉
- 113 白線
- 114 腹直筋
- 115 腱画
- 116 腹直筋鞘, 後葉
- 117 弓状線
- 118 腹横筋
- 119 胃
- 120 肝臓
- 121 胆嚢
- 122 脾臓
- 123 小腸
- 124 結腸
- 125 腸骨稜



3B SCIENTIFIC[®] PRODUCTS

www.3bscientific.com
Copyright 2002 for instruction manual and design of product:
3B Scientific GmbH