

M11, M21, M22



M11 4



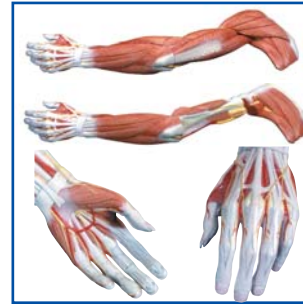

-  5
-  6
-  7
-  8
-  9
-  10
-  11

M11 12



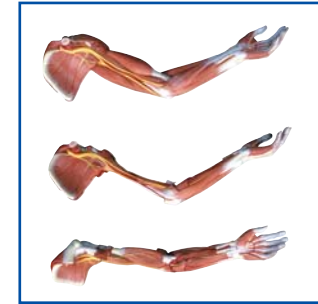

-  13
-  14
-  15
-  16
-  17
-  18
-  19








M21 20



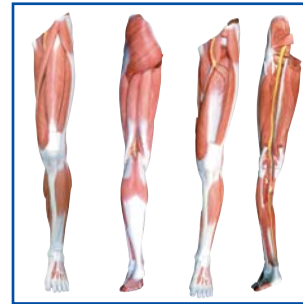

-  21
-  22
-  23
-  24
-  25
-  26
-  27

M21 28



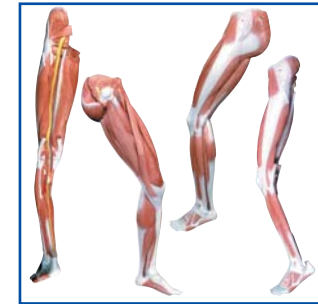

-  29
-  30
-  31
-  32
-  33
-  34
-  35








M22 36

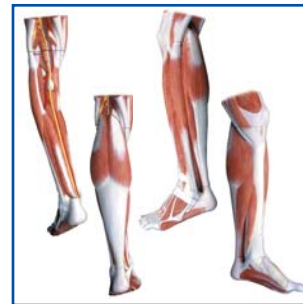

-  37
-  38
-  39
-  40
-  41
-  42
-  43

M22 44



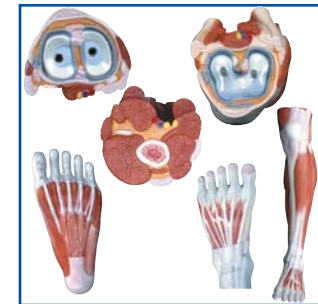

-  45
-  46
-  47
-  48
-  49
-  50
-  51



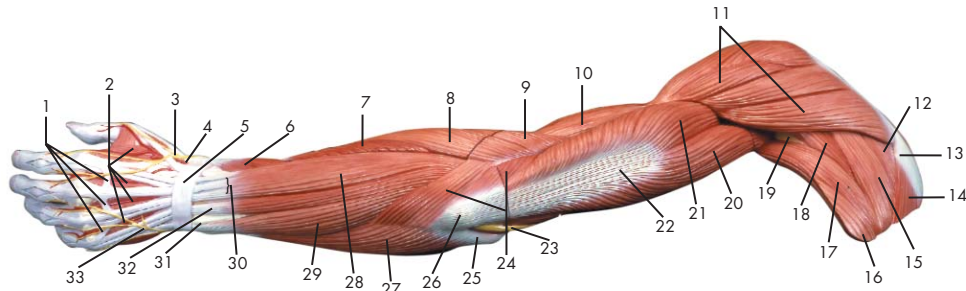

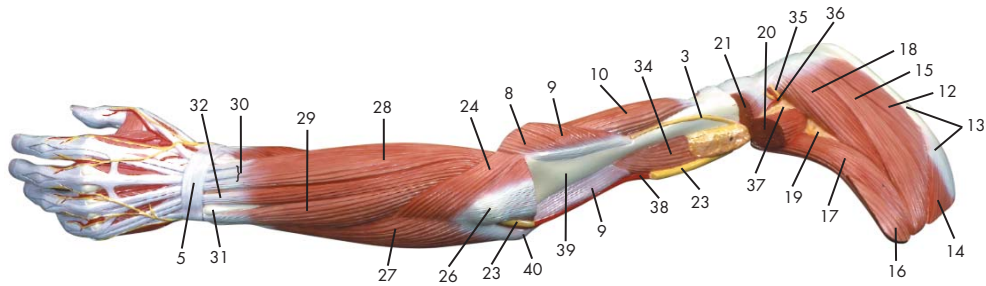

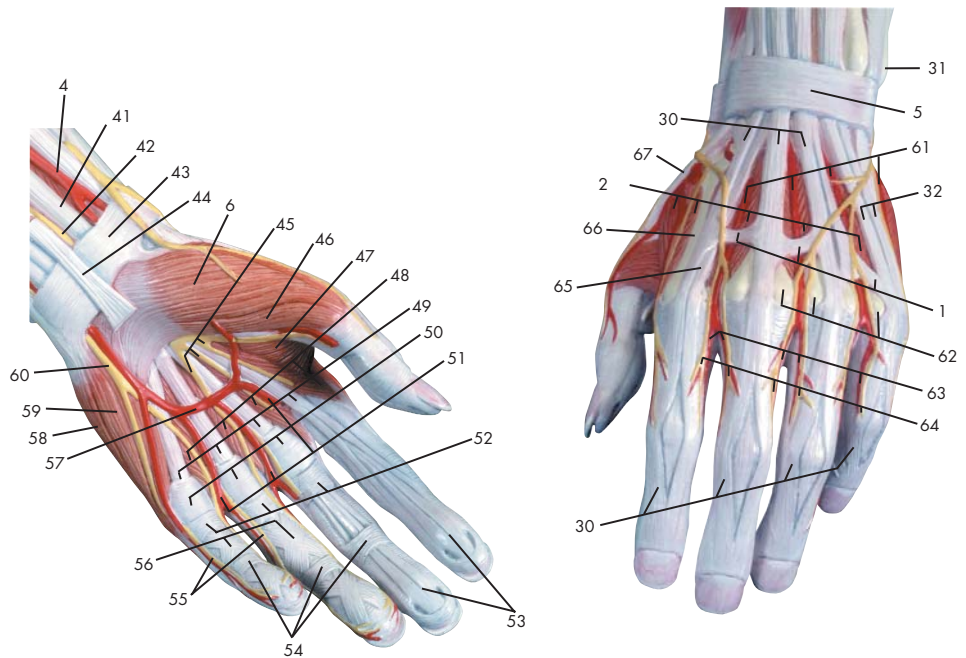

- | | | | |
|----|--|----|--|
| 1 | Conexus intertendinei | 48 | Mm. lumbricales manus |
| 2 | Mm. interossei dorsales manus | 49 | M. flexor digitorum superficialis, tendo |
| 3 | N. radialis | 50 | Lig. metacarpale transversum superficiale |
| 4 | A. radialis | 51 | Aa. digitales palmares communes |
| 5 | Retinaculum extensorum | 52 | Manus, vagina tendinum digitorum |
| 6 | M. abductor pollicis brevis | 53 | M. flexor digitorum profundus, tendo |
| 7 | M. extensor carpi radialis brevis | 54 | Vaginae fibrosae, pars anularis |
| 8 | M. extensor carpi radialis longus | 55 | N. ulnaris, nn. digitales palmares proprii |
| 9 | M. brachioradialis | 56 | Vaginae fibrosae, pars cruciforme |
| 10 | M. brachialis | 57 | Arcus palmaris superficialis |
| 11 | M. deltoideus | 58 | M. abductor digiti minimi manus |
| 12 | M. supraspinatus | 59 | M. opponens digiti minimi manus |
| 13 | Scapula, spina | 60 | N. ulnaris, ramus superficialis |
| 14 | M. trapezius | 61 | Aa. metatarsales dorsales |
| 15 | M. infraspinatus | 62 | Os metacarpale, caput |
| 16 | M. latissimus dorsi | 63 | Aa. digitales dorsales manus |
| 17 | M. teres major | 64 | Nn. digitales dorsales (manus) |
| 18 | M. teres minor | 65 | M. extensor indicis, tendo |
| 19 | Spatium axillare mediale | 66 | Os metacarpale, corpus |
| 20 | M. triceps brachii, caput longum | 67 | M. extensor pollicis, tendo |
| 21 | M. triceps brachii, caput laterale | | |
| 22 | M. triceps brachii, tendo | | |
| 23 | N. ulnaris | | |
| 24 | M. anconeus | | |
| 25 | Humerus, epicondylus medialis | | |
| 26 | Olecranon | | |
| 27 | M. flexor carpi ulnaris | | |
| 28 | M. extensor digitorum manus | | |
| 29 | M. extensor carpi ulnaris | | |
| 30 | M. extensor digitorum manus, tendo | | |
| 31 | Ulna, caput | | |
| 32 | M. extensor digiti minimi, tendo | | |
| 33 | N. ulnaris, ramus dorsalis | | |
| 34 | M. coracobrachialis | | |
| 35 | N. axillaris | | |
| 36 | A. circumflexa humeri posterior | | |
| 37 | Spatium axillare laterale | | |
| 38 | A. brachialis | | |
| 39 | Humerus | | |
| 40 | Humerus, epicondylus lateralis | | |
| 41 | M. flexor carpi radialis, tendo | | |
| 42 | N. medianus | | |
| 43 | Retinaculum flexorum | | |
| 44 | M. palmaris longus, tendo | | |
| 45 | N. medianus, nn. digitales palmares communes | | |
| 46 | M. flexor pollicis brevis | | |
| 47 | M. adductor pollicis | | |

Muscular arm

English

- 1 Tendinous junction
- 2 Dorsal interosseous muscles of hand
- 3 Radial nerve
- 4 Radial artery
- 5 Extensor retinaculum
- 6 Abductor pollicis brevis muscle
- 7 Extensor carpi radialis brevis muscle
- 8 Extensor carpi radialis longus muscle
- 9 Brachioradialis muscle
- 10 Brachialis muscle
- 11 Deltoideus muscle
- 12 Supraspinatus muscle
- 13 Scapular spine
- 14 Trapezius muscle
- 15 Infraspinatus muscle
- 16 Latissimus dorsi muscle
- 17 Teres major muscle
- 18 Teres minor muscle
- 19 Triangular space
- 20 Long head of triceps brachii muscle
- 21 Lateral head of triceps brachii muscle
- 22 Tendon of triceps brachii muscle
- 23 Ulnar nerve
- 24 Anconeus muscle
- 25 Medial epicondyle of humerus
- 26 Olecranon process of ulna
- 27 Flexor carpi ulnaris muscle
- 28 Extensor digitorum muscle of hand
- 29 Extensor carpi ulnaris muscle
- 30 Tendon of extensor digitorum muscle of hand
- 31 Head of ulna
- 32 Tendon of extensor digiti minimi muscle
- 33 Dorsal branch of ulnar nerve
- 34 Coracobrachialis muscle
- 35 Axillary nerve
- 36 Posterior circumflex humeral artery
- 37 Quadrangular space
- 38 Brachial artery
- 39 Humerus
- 40 Lateral epicondyle of humerus
- 41 Tendon of flexor carpi radialis muscle
- 42 Median nerve
- 43 Flexor retinaculum
- 44 Tendon of palmaris longus muscle
- 45 Common palmar digital nerves of median nerve
- 46 Flexor pollicis brevis muscle
- 47 Adductor pollicis muscle
- 48 Lumbrical muscles of hand
- 49 Tendon of flexor digitorum superficialis muscle
- 50 Superficial transverse metacarpal ligament
- 51 Common palmar digital arteries
- 52 Digital synovial sheath
- 53 Tendon of flexor digitorum profundus muscle
- 54 Annular part of fibrous tendon sheaths
- 55 Proper palmar digital nerves of ulnar nerve
- 56 Cruciform part of fibrous tendon sheaths
- 57 Superficial palmar arch
- 58 Abductor digiti minimi muscle of hand
- 59 Opponens digiti minimi muscle of hand
- 60 Superficial branch of ulnar nerve
- 61 Dorsal metatarsal arteries
- 62 Head of metacarpal bone
- 63 Dorsal digital arteries of hand
- 64 Dorsal digital nerves of fingers
- 65 Tendon of extensor indicis muscle
- 66 Body of metacarpal bone
- 67 Tendon of extensor pollicis muscle

Deutsch

- 1 Sehnenbrücke
- 2 Zwischenknochenmuskeln (Handrücken)
- 3 Speichennerv
- 4 Speichenschlagader
- 5 Querles Handrückenband
- 6 Kurzer Daumenabzieher
- 7 Kurzer, speichenseitiger Handgelenksstrecker
- 8 Langer, speichenseitiger Handgelenksstrecker
- 9 Oberarm-Speichenmuskel
- 10 Oberarmmuskel
- 11 Deltamuskel
- 12 Obergrätenmuskel
- 13 Schulterblattgräte
- 14 Kapuzenmuskel
- 15 Untergrätenmuskel
- 16 Breitester Rückenmuskel
- 17 Großer Rundmuskel
- 18 Kleiner Rundmuskel
- 19 Spatium axillare mediale
- 20 Langer Kopf (Dreiköpfiger Oberarmmuskel)
- 21 Seitlicher Kopf (Dreiköpfiger Oberarmmuskel)
- 22 Sehne des dreiköpfigen Oberarmmuskels
- 23 Ellenerv
- 24 Ellenbogenmuskel
- 25 Mittlerer Epikondylus (Oberarm)
- 26 Ellenbogenkopf
- 27 Ellenseitiger Handgelenksbeuger
- 28 Fingerstrecker
- 29 Ellenseitiger Strecker des Handgelenks
- 30 Sehne des Fingerstreckers
- 31 Ellenkopf
- 32 Sehne des Kleinfingerstreckers
- 33 Ellenseitiger Handrückenast
- 34 M. coracobrachialis
- 35 N. axillaris
- 36 A. circumflexa humeri posterior
- 37 Spatium axillare laterale
- 38 Armschlagader
- 39 Oberarmknochen
- 40 Seitlicher Epikondylus (Oberarm)
- 41 Sehne des speichenseitigen Handgelenksbeugers
- 42 Mittellarmnerv
- 43 Retinaculum flexorum
- 44 M. palmaris longus, tendo
- 45 N. medianus, nn. digitales palmares communes
- 46 Kurzer Daumenbeuger
- 47 Daumenanzieher
- 48 Spulmuskeln (Hand)
- 49 M. flexor digitorum superficialis, tendo
- 50 Lig. metacarpale transversum superficiale
- 51 Gemeinsame Fingerarterien der Hohlhandseite
- 52 Manus, vagina tendinum digitorum
- 53 M. flexor digitorum profundus, tendo
- 54 Ringförmiger Anteil der Sehnenscheiden
- 55 Hohlhandseitige Fingeräste des Ellenervs
- 56 Kreuzförmiger Anteil der Sehnenscheiden
- 57 Oberflächlicher Hohlhandbogen
- 58 Kleinfingerabzieher
- 59 M. opponens digiti minimi manus
- 60 Ellenerv, oberflächlicher Ast
- 61 Rückseitige Mittelfußarterien
- 62 Mittelhandknochen, Kopf
- 63 Rückseitige Fingerarterien
- 64 Hautnerven der Fingerrücken
- 65 Sehne des Zeigefingerstreckers
- 66 Mittelhandknochen, Körper
- 67 Sehne des Daumenstreckers

Brazo con músculos

Español

- 1 Conexión intertendinosa
- 2 Mm. interóseos dorsales de la mano
- 3 N. radial
- 4 A. radial
- 5 Retináculo extensor
- 6 M. separador corto del pulgar
- 7 M. extensor radial corto del carpo
- 8 M. extensor radial largo del carpo
- 9 M. braquiorradial
- 10 M. braquial
- 11 M. deltoides
- 12 M. supraespinoso
- 13 Escápula, espina
- 14 M. trapecio
- 15 M. infraespinoso
- 16 M. latísimo del dorso
- 17 M. redondo mayor
- 18 M. redondo menor
- 19 Espacio axilar medial
- 20 M. tríceps braquial, cabeza larga
- 21 M. tríceps braquial, cabeza lateral
- 22 M. tríceps braquial, tendón
- 23 N. cubital
- 24 M. ancóneo
- 25 Húmero, epicóndilo medial
- 26 Olécranon
- 27 M. flexor cubital del carpo
- 28 M. extensor de los dedos
- 29 M. extensor cubital del carpo
- 30 M. extensor de los dedos de la mano
- 32 M. extensor del quinto dedo, tendón
- 33 N. cubital, rama dorsal
- 34 M. coracobraquial
- 35 N. axilar
- 36 A. circunfleja humeral posterior
- 37 Espacio axilar lateral
- 38 A. braquial
- 39 Húmero
- 40 Húmero, epicóndilo lateral
- 31 Cúbito, cabeza
- 41 M. flexor radial del carpo, tendón
- 42 N. mediano
- 43 Retináculo flexor
- 44 M. palmar largo, tendón
- 45 N. mediano, nn. digitales palmares comunes
- 46 M. flexor corto del pulgar
- 47 M. aproximador del pulgar
- 48 Mm. lumbricales de la mano
- 49 M. flexor superficial de los dedos, tendón
- 50 Lig. transverso superficial del metacarpo
- 51 Aa. digitales palmares comunes
- 52 Mano, vaina sinovial de los dedos
- 53 M. flexor profundo de los dedos, tendón
- 54 Vainas fibrosas, porción anular
- 55 N. cubital, nn. digitales palmares propios
- 56 Vainas fibrosas, porción cruciforme
- 57 Arco palmar superficial
- 58 M. separador del quinto dedo
- 59 M. oponente del quinto dedo de la mano
- 60 N. cubital, rama superficial
- 61 Aa. metatarsianas dorsales
- 62 Hueso metacarpiano, cabeza
- 63 As. colaterales dorsales de los dedos
- 64 Nn. digitales dorsales de la mano
- 65 M. extensor propio del índice, tendón
- 66 Hueso metacarpiano, cuerpo
- 67 M. extensor del pulgar, tendón

Français

- 1 Jonction intertendineuse
- 2 Muscles interosseux dorsaux de la main
- 3 Nerf radial
- 4 Artère radiale
- 5 Rétinacle des extenseurs
- 6 Muscle abducteur court du pouce
- 7 Muscle extenseur du poignet radial court
- 8 Muscle extenseur du poignet radial long
- 9 Muscle brachioradial
- 10 Muscle brachial
- 11 Muscle deltoïde
- 12 Muscle sus-épineux
- 13 Epaule, épine
- 14 Muscle trapèze
- 15 Muscle infraspinal
- 16 Très grand muscle du dos
- 17 Grand muscle rond
- 18 Petit muscle rond
- 19 Espace axillaire médial
- 20 Muscle triceps brachial, tête longue
- 21 Muscle triceps brachial, tête latérale
- 22 Muscle triceps brachial, tendon
- 23 Nerf cubital
- 24 Muscle anconé
- 25 Humérus, épicondyle médial
- 26 Olécrâne
- 27 Muscle flexeur du poignet cubital
- 28 Muscle extenseur des doigts
- 29 Muscle extenseur du poignet cubital
- 30 Muscle extenseur des doigts, tendon
- 32 M. extenseur commun du petit doigt, tendon
- 33 Nerf cubital, rameau dorsal
- 34 Muscle coraco-brachial
- 35 Nerf axillaire
- 36 Artère circonflexe humérale postérieure
- 37 Espace axillaire latéral
- 38 Artère brachiale
- 39 Humérus
- 40 Humérus, épicondyle latéral
- 31 Cubitus, tête
- 41 Muscle flexeur du poignet radial, tendon
- 42 Nerf médian
- 43 Rétinacle des flexeurs
- 44 Muscle palmaire long, tendon
- 45 Nerf médian, nerfs digitaux palmaires communs
- 46 Muscle flexeur court du pouce
- 47 Muscle adducteur du pouce
- 48 Muscles lombricaux de la main
- 49 Muscle flexeur superficiel des doigts, tendon
- 50 Lig. Métacarpien transverse superficiel
- 51 Artères digitales palmaires communes
- 52 Main, gaine des tendons des doigts
- 53 Muscle flexeur profond des doigts, tendon
- 54 Gaines fibreuses, partie anulaire
- 55 Nerf cubital, nerfs digitaux palmaires propres
- 56 Gaines fibreuses, partie cruciforme
- 57 Arc palmaire superficiel
- 58 Muscle abducteur du petit doigt de la main
- 59 Muscle opposant du petit doigt de la main
- 60 Nerf cubital, rameau superficiel
- 61 Artères interosseuses dorsales
- 62 Os métacarpien, tête
- 63 Artères digitales dorsales de la main
- 64 Nerfs digitaux dorsaux de la main
- 65 M. extenseur de l'index, tendon
- 66 Os métacarpien, corps
- 67 Muscle extenseur du pouce, tendon

Musculature du bras

1 Conexão intertendinosa
 2 Músculos interósseos dorsais da mão
 3 Nervo radial
 4 Artéria radial
 5 Retináculo dos extensores
 6 Músculo abductor curto do polegar
 7 Músculo extensor curto radial do punho
 8 Músculo extensor longo radial do punho
 9 Músculo braquiorradial (supinador longo)
 10 Músculo braquial
 11 Músculo deltóide
 12 Músculo supra-espinhoso
 13 Espinha da escápula
 14 Músculo trapézio
 15 Músculo infra-espinhoso
 16 Músculo grande dorsal
 17 Músculo redondo maior
 18 Músculo redondo menor
 19 Espaço triangular
 20 Cabeça longa do músculo tríceps do braço
 21 Cabeça lateral do músculo tríceps do braço
 22 Tendão do músculo tríceps do braço
 23 Nervo ulnar (nervo cubital)
 24 Músculo ancôneo
 25 Epicôndilo medial do úmero
 26 Olecrânio
 27 Músculo flexor ulnar do punho
 28 Músculo extensor dos dedos da mão
 29 Músculo extensor ulnar do punho
 30 Tendão do músculo extensor dos dedos da mão
 32 Músculo extensor do dedo mínimo, tendão
 33 Ramo dorsal do nervo ulnar
 34 Músculo coracobraquial
 35 Nervo axilar
 36 Artéria umeral circunflexa posterior
 37 Espaço quadrangular
 38 Artéria braquial (artéria umeral)
 39 Úmero
 40 Epicôndilo lateral do úmero
 31 Cabeça da ulna
 41 Tendão do músculo flexor radial do punho
 42 Nervo mediano
 43 Retináculo dos flexores
 44 Tendão do músculo palmar longo
 45 Nervo mediano, nervos digitais palmares comuns
 46 Músculo flexor curto do polegar

47 Músculo adutor do polegar
 48 Músculos lumbricais da mão
 49 Tendão do músculo flexor superficial dos dedos
 50 Ligamento metacarpiano transversal superficial
 51 Artérias digitais palmares comuns
 52 Bainha tendínea dos dedos da mão
 53 Tendão do músculo flexor profundo dos dedos
 54 Bainhas fibrosas, parte anular
 55 Nervo ulnar, nervos digitais palmares próprios
 56 Bainhas fibrosas, parte cruciforme
 57 Arco palmar superficial
 58 Músculo abductor do dedo mínimo
 59 Músculo oponente do dedo mínimo
 60 Ramo superficial do nervo ulnar
 61 Artérias metacárpicas dorsais
 62 Cabeça do osso metacárpico
 63 Artérias digitais dorsais da mão
 64 Nervos digitais dorsais da mão
 65 Tendão do músculo extensor do indicador
 66 Corpo do Metacarpo
 67 Tendão do músculo extensor do polegar

1 腱間結合
 2 背側骨間筋
 3 橈骨神経
 4 橈骨動脈
 5 伸筋支帯
 6 短母指内転筋
 7 短橈側手根伸筋
 8 長橈側手根伸筋
 9 腕橈骨筋
 10 上腕筋
 11 三角筋
 12 棘上筋
 13 肩甲棘
 14 僧帽筋
 15 棘下筋
 16 広背筋
 17 大円筋
 18 小円筋
 19 内側腋窩隙
 20 上腕三頭筋長頭
 21 上腕三頭筋外側頭
 22 上腕三頭筋の腱
 23 尺骨神経
 24 肘筋
 25 上腕骨内側上顆
 26 肘頭
 27 尺側手根屈筋
 28 総指伸筋
 29 尺側手根伸筋
 30 総指伸筋の腱
 31 尺骨頭
 32 小指伸筋の腱
 33 尺骨神経の手背枝
 34 烏口腕筋
 35 腋窩神経
 36 後上腕回旋動脈
 37 外側腋窩隙
 38 上腕動脈
 39 上腕骨
 40 上腕骨外側上顆
 41 橈側手根伸筋の腱
 42 正中神経
 43 屈筋支帯
 44 長掌筋の腱
 45 正中神経、総掌側指神経
 46 短母指屈筋
 47 母指内転筋
 48 手の虫様筋

49 浅指屈筋の腱
 50 浅横中手靭帯
 51 総掌側指動脈
 52 手の腱鞘
 53 深指屈筋の腱
 54 手指の線維鞘の輪状部
 55 尺骨神経、固有掌側指神経
 56 手指の線維鞘の十字部
 57 浅掌動脈弓
 58 小指外転筋
 59 手の小指対立筋
 60 尺骨神経の浅枝
 61 背側中手動脈
 62 中手骨の骨頭
 63 背側指動脈
 64 背側指神経
 65 示指伸筋の腱
 66 中手骨の体
 67 母指伸筋の腱

Latin



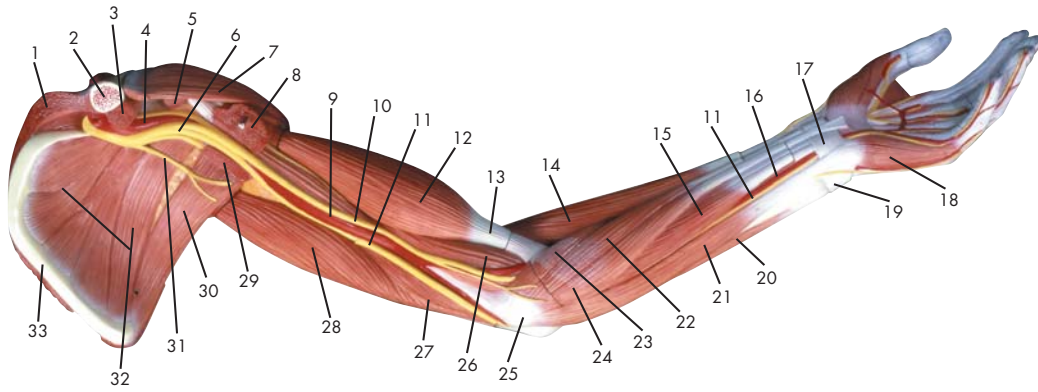

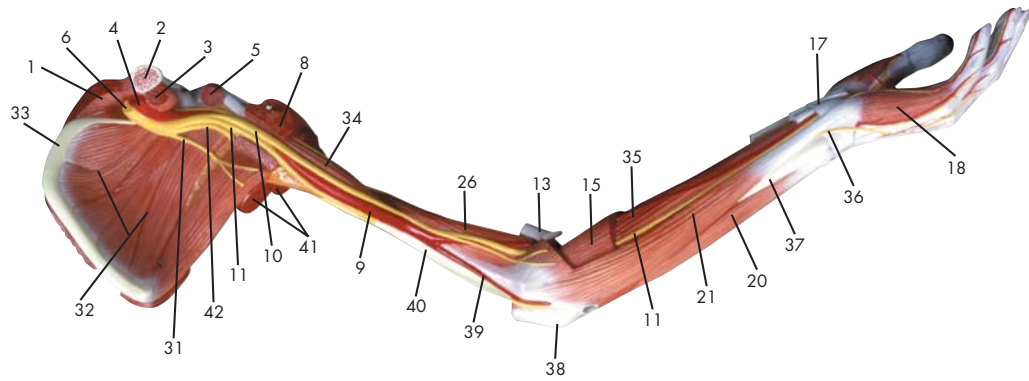

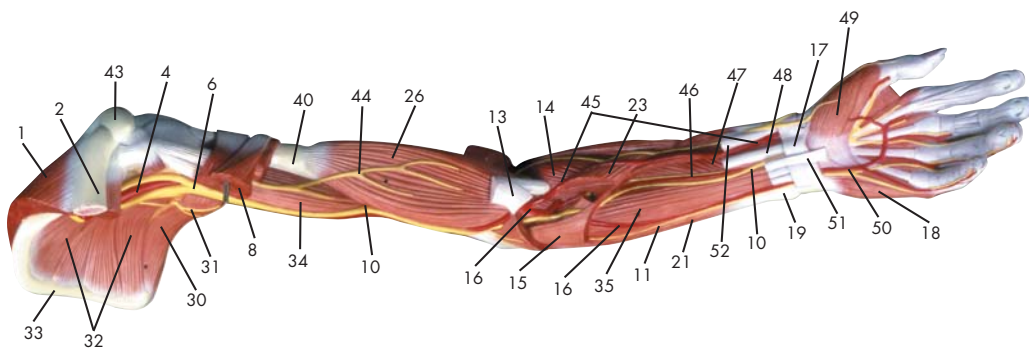

- | | | | |
|----|---|----|----------------------------------|
| 1 | M. trapezius | 49 | M. abductor pollicis brevis |
| 2 | Clavicula | 50 | Arcus palmaris superficialis |
| 3 | M. subclavius | 51 | M. palmaris longus, tendo |
| 4 | A. axillaris | 52 | M. flexor pollicis longus, tendo |
| 5 | M. pectoralis minor | | |
| 6 | Plexus brachialis | | |
| 7 | M. deltoideus | | |
| 8 | M. pectoralis major | | |
| 9 | A. brachialis | | |
| 10 | N. medianus | | |
| 11 | N. ulnaris | | |
| 12 | M. biceps brachii, caput breve | | |
| 13 | M. biceps brachii, tendo | | |
| 14 | M. brachioradialis | | |
| 15 | M. flexor digitorum superficialis manus | | |
| 16 | A. ulnaris | | |
| 17 | Retinaculum flexorum | | |
| 18 | M. abductor digiti minimi manus | | |
| 19 | Ulna, caput | | |
| 20 | M. extensor carpi ulnaris | | |
| 21 | M. flexor carpi ulnaris | | |
| 22 | M. flexor carpi radialis | | |
| 23 | M. pronator teres | | |
| 24 | M. palmaris longus | | |
| 25 | Humerus, epicondylus medialis | | |
| 26 | M. brachialis | | |
| 27 | M. triceps brachii, caput mediale | | |
| 28 | M. triceps brachii, caput longum | | |
| 29 | M. latissimus dorsi | | |
| 30 | M. teres major | | |
| 31 | N. thoracodorsalis | | |
| 32 | M. subscapularis | | |
| 33 | Scapula, margo medialis | | |
| 34 | M. coracobrachialis | | |
| 35 | M. flexor digitorum profundus manus | | |
| 36 | N. ulnaris, ramus dorsalis | | |
| 37 | Ulna | | |
| 38 | Olecranon | | |
| 39 | A. collateralis ulnaris inferior | | |
| 40 | Humerus | | |
| 41 | M. triceps brachii | | |
| 42 | N. radialis | | |
| 43 | Acromion | | |
| 44 | N. musculocutaneus | | |
| 45 | A. radialis | | |
| 46 | A. interossea anterior | | |
| 47 | M. pronator quadratus | | |
| 48 | M. flexor carpi radialis, tendo | | |



Muscular arm

English

- 1 Trapezius muscle
- 2 Clavicle
- 3 Subclavius muscle
- 4 Axillary artery
- 5 Pectoralis minor muscle
- 6 Brachial plexus
- 7 Deltoideus muscle
- 8 Pectoralis major muscle
- 9 Brachial artery
- 10 Median nerve
- 11 Ulnar nerve
- 12 Short (medial) head of biceps brachii muscle
- 13 Tendon of biceps brachii muscle
- 14 Brachioradialis muscle
- 15 Flexor digitorum superficialis muscle
- 16 Ulnar artery
- 17 Flexor retinaculum
- 18 Abductor digiti minimi muscle of hand
- 19 Head of ulna
- 20 Extensor carpi ulnaris muscle
- 21 Flexor carpi ulnaris muscle
- 22 Flexor carpi radialis muscle
- 23 Pronator teres muscle
- 24 Palmaris longus muscle
- 25 Medial epicondyle of humerus
- 26 Brachialis muscle
- 27 Medial head of triceps brachii muscle
- 28 Long head of triceps brachii muscle
- 29 Latissimus dorsi muscle
- 30 Teres major muscle
- 31 Thoracodorsal nerve
- 32 Subscapularis muscle
- 33 Medial margin of scapula
- 34 Coracobrachialis muscle
- 35 Flexor digitorum profundus muscle
- 36 Dorsal branch of ulnar nerve
- 37 Ulna
- 38 Olecranon process of ulna
- 39 Inferior collateral ulnar artery
- 40 Humerus
- 41 Triceps brachii muscle
- 42 Radial nerve
- 43 Acromion (acromial bone)
- 44 Musculocutaneous nerve
- 45 Radial artery
- 46 Anterior interosseous artery
- 47 Pronator quadratus muscle
- 48 Tendon of flexor carpi radialis muscle
- 49 Abductor pollicis brevis muscle
- 50 Superficial palmar arch
- 51 Tendon of palmaris longus muscle
- 52 Tendon of flexor pollicis longus muscle

Deutsch

- 1 Kapuzenmuskel
- 2 Schlüsselbein
- 3 M. subclavius
- 4 Achselschlagader
- 5 Kleiner Brustmuskel
- 6 Armgeflecht
- 7 Deltamuskel
- 8 Großer Brustmuskel
- 9 Armschlagader
- 10 Mittellarmnerv
- 11 Ellenerv
- 12 Kurzer Kopf (Zweiköpfiger Oberarmmuskel)
- 13 Sehne des zweiköpfigen Oberarmmuskels
- 14 Oberarm-Speichenmuskel
- 15 Oberflächlicher Fingerbeuger
- 16 Ellenschlagader
- 17 Retinaculum flexorum
- 18 Kleinfingerabzieher
- 19 Ellenkopf
- 20 Ellenseitiger Strecker des Handgelenks
- 21 Ellenseitiger Handgelenksbeuger
- 22 Speichenseitiger Handgelenksbeuger
- 23 Runder Einwärtsdrehmuskel
- 24 Langer Hohlhandmuskel
- 25 Mittlerer Epikondylus (Oberarm)
- 26 Oberarmmuskel
- 27 Mittlerer Kopf (Dreiköpfiger Oberarmmuskel)
- 28 Langer Kopf (Dreiköpfiger Oberarmmuskel)
- 29 Breitester Rückenmuskel
- 30 Großer Rundmuskel
- 31 N. thoracodorsalis
- 32 M. subscapularis
- 33 Innerer Rand des Schulterblattes
- 34 M. coracobrachialis
- 35 Tiefer Fingerbeuger
- 36 Ellenseitiger Handrückenast
- 37 Elle
- 38 Ellenbogenkopf
- 39 A. collateralis ulnaris inferior
- 40 Oberarmknochen
- 41 Dreiköpfiger Oberarmmuskel
- 42 Speichennerv
- 43 Schulterhöhe
- 44 Muskelhautnerv
- 45 Speichenschlagader
- 46 Vordere Zwischenknochenarterie
- 47 Quadratischer Einwärtsdrehmuskel

Muskelarm

- 48 Sehne des speichenseitigen Handgelenksbeugers
- 49 Kurzer Daumenabzieher
- 50 Oberflächlicher Hohlhandbogen
- 51 M. palmaris longus, tendo
- 52 Sehne des langen Daumenbeugers

Brazo con músculos

Español

- 1 M. trapecio
- 2 Clavícula
- 3 M. subclavio
- 4 A. axilar
- 5 M. pectoral menor
- 6 Plexo braquial
- 7 M. deltoides
- 8 M. pectoral mayor
- 9 A. braquial
- 10 N. mediano
- 11 N. cubital
- 12 M. bíceps braquial, cabeza corta
- 13 M. bíceps braquial, tendón
- 14 M. braquiorradial
- 15 M. flexor superficial de los dedos
- 16 A. cubital
- 17 Retináculo flexor
- 18 M. separador del quinto dedo
- 19 Cúbito, cabeza
- 20 M. extensor cubital del carpo
- 21 M. flexor cubital del carpo
- 22 M. flexor radial del carpo
- 23 M. pronador redondo
- 24 M. palmar largo
- 25 Húmero, epicóndilo medial
- 26 M. braquial
- 27 M. tríceps braquial, cabeza medial
- 28 M. tríceps braquial, cabeza larga
- 29 M. latísimo del dorso
- 30 M. redondo mayor
- 31 N. toracodorsal
- 32 M. subescapular
- 33 Escápula, borde medial
- 34 M. coracobraquial
- 35 M. flexor profundo de los dedos
- 36 N. cubital, rama dorsal
- 37 Cúbito
- 38 Olécranon
- 39 A. colateral cubital inferior
- 40 Húmero
- 41 M. tríceps braquial
- 42 N. radial
- 43 Acromion
- 44 N. musculocutáneo
- 45 A. radial
- 46 A. interósea anterior
- 47 M. pronador cuadrado
- 48 M. flexor radial del carpo, tendón
- 49 M. separador corto del pulgar
- 50 Arco palmar superficial
- 51 M. palmar largo, tendón
- 52 M. flexor largo del pulgar, cabeza radial

Français

- 1 Muscle trapèze
- 2 Clavicule
- 3 Muscle sous-clavier
- 4 Artère axillaire
- 5 Petit muscle pectoral
- 6 Plexus brachial
- 7 Muscle deltoïde
- 8 Grand muscle pectoral
- 9 Artère brachiale
- 10 Nerf médian
- 11 Nerf cubital
- 12 Muscle biceps du bras, tête courte
- 13 Muscle biceps du bras, tendon
- 14 Muscle brachioradial
- 15 Muscle flexeur superficiel des doigts de la main
- 16 Artère cubitale
- 17 Rétinacle des flexeurs
- 18 Muscle abducteur du petit doigt de la main
- 19 Cubitus, tête
- 20 Muscle extenseur du poignet cubital
- 21 Muscle flexeur du poignet cubital
- 22 Muscle flexeur du poignet radial
- 23 Muscle pronateur rond
- 24 Muscle palmaire long
- 25 Humérus, épicondyle médial
- 26 Muscle brachial
- 27 Muscle triceps brachial, tête médiale
- 28 Muscle triceps brachial, tête longue
- 29 Très grand muscle du dos
- 30 Grand muscle rond
- 31 Nerf thoracodorsal
- 32 Muscle sous-scapulaire
- 33 Epaule, marge médiale
- 34 Muscle coraco-brachial
- 35 Muscle flexeur profond des doigts de la main
- 36 Nerf cubital, rameau dorsal
- 37 Cubitus
- 38 Olécrâne
- 39 Artère collatérale interne inférieure
- 40 Humérus
- 41 Muscle triceps brachial
- 42 Nerf radial
- 43 Acromion
- 44 Nerf musculocutané
- 45 Artère radiale
- 46 Artère interosseuse antérieure
- 47 Muscle pronateur carré
- 48 Muscle flexeur du poignet radial, tendon

Musculature du bras

- 49 Muscle abducteur court du pouce
- 50 Arc palmaire superficiel
- 51 Muscle palmaire long, tendon
- 52 Muscle flexeur long du pouce, tendon

- 1 Músculo trapézio
- 2 Clavicula
- 3 Músculo subclávio
- 4 Artéria axilar
- 5 Músculo peitoral menor
- 6 Plexo braquial
- 7 Músculo deltóide
- 8 Músculo grande peitoral
- 9 Artéria braquial (artéria umeral)
- 10 Nervo mediano
- 11 Nervo ulnar (nervo cubital)
- 12 Cabeça curta do músculo bíceps do braço
- 13 Tendão do músculo bíceps do braço
- 14 Músculo braquiorradial (supinador longo)
- 15 Músculo flexor superficial dos da mão
- 16 Artéria ulnar
- 17 Retináculo dos flexores
- 18 Músculo abdutor do dedo mínimo
- 19 Cabeça da ulna
- 20 Músculo extensor ulnar do punho
- 21 Músculo flexor ulnar do punho
- 22 Músculo flexor radial do punho
- 23 Músculo pronador redondo
- 24 Músculo palmar longo
- 25 Epicôndilo medial do úmero
- 26 Músculo braquial
- 27 Cabeça medial do músculo tríceps do braço
- 28 Cabeça longa do músculo tríceps do braço
- 29 Músculo grande dorsal
- 30 Músculo redondo maior
- 31 Nervo toracodorsal
- 32 Músculo subescapular
- 33 Borda da escápula
- 34 Músculo coracobraquial
- 35 Músculo flexor profundo dos dedos da mão
- 36 Ramo dorsal do nervo ulnar
- 37 Ulna (cúbito)
- 38 Olecrânio
- 39 Artéria colateral ulnar inferior
(grande artéria anastomótica)
- 40 Úmero
- 41 Músculo tríceps do braço
- 42 Nervo radial
- 43 Acrômio (processo acromial)
- 44 Nervo musculocutâneo
- 45 Artéria radial
- 46 Artéria interóssea anterior
(artéria interóssea volar)

- 47 Músculo pronador quadrado
- 48 Tendão do músculo flexor radial do punho
- 49 Músculo abductor curto do polegar
- 50 Arco palmar superficial
- 51 Tendão do músculo palmar longo
- 52 Tendão do músculo flexor longo do polegar

- 1 僧帽筋
- 2 鎖骨
- 3 鎖骨下筋
- 4 腋窩動脈
- 5 小胸筋
- 6 腕神経叢
- 7 三角筋
- 8 大胸筋
- 9 上腕動脈
- 10 正中神経
- 11 尺骨神経
- 12 上腕二頭筋短頭
- 13 上腕二頭筋の腱
- 14 腕橈骨筋
- 15 浅指屈筋
- 16 尺骨動脈
- 17 屈筋支帯
- 18 小指外転筋
- 19 尺骨頭
- 20 尺側手根伸筋
- 21 尺側手根屈筋
- 22 橈側手根伸筋
- 23 円回内筋
- 24 長掌筋
- 25 上腕骨内側上顆
- 26 上腕筋
- 27 上腕三頭筋内側頭
- 28 上腕三頭筋長頭
- 29 広背筋
- 30 大円筋
- 31 胸背神経
- 32 肩甲下筋
- 33 肩甲骨内側縁
- 34 烏口腕筋
- 35 深指屈筋
- 36 尺骨神経の手背枝
- 37 尺骨
- 38 肘頭
- 39 下尺側側副動脈
- 40 上腕骨
- 41 上腕三頭筋
- 42 橈骨神経
- 43 肩峰
- 44 筋皮神経
- 45 橈骨動脈
- 46 前骨間動脈
- 47 方形回内筋
- 48 橈側手根伸筋の腱

- 49 短母指内転筋
- 50 浅掌動脈弓
- 51 長掌筋の腱
- 52 長母指屈筋の腱



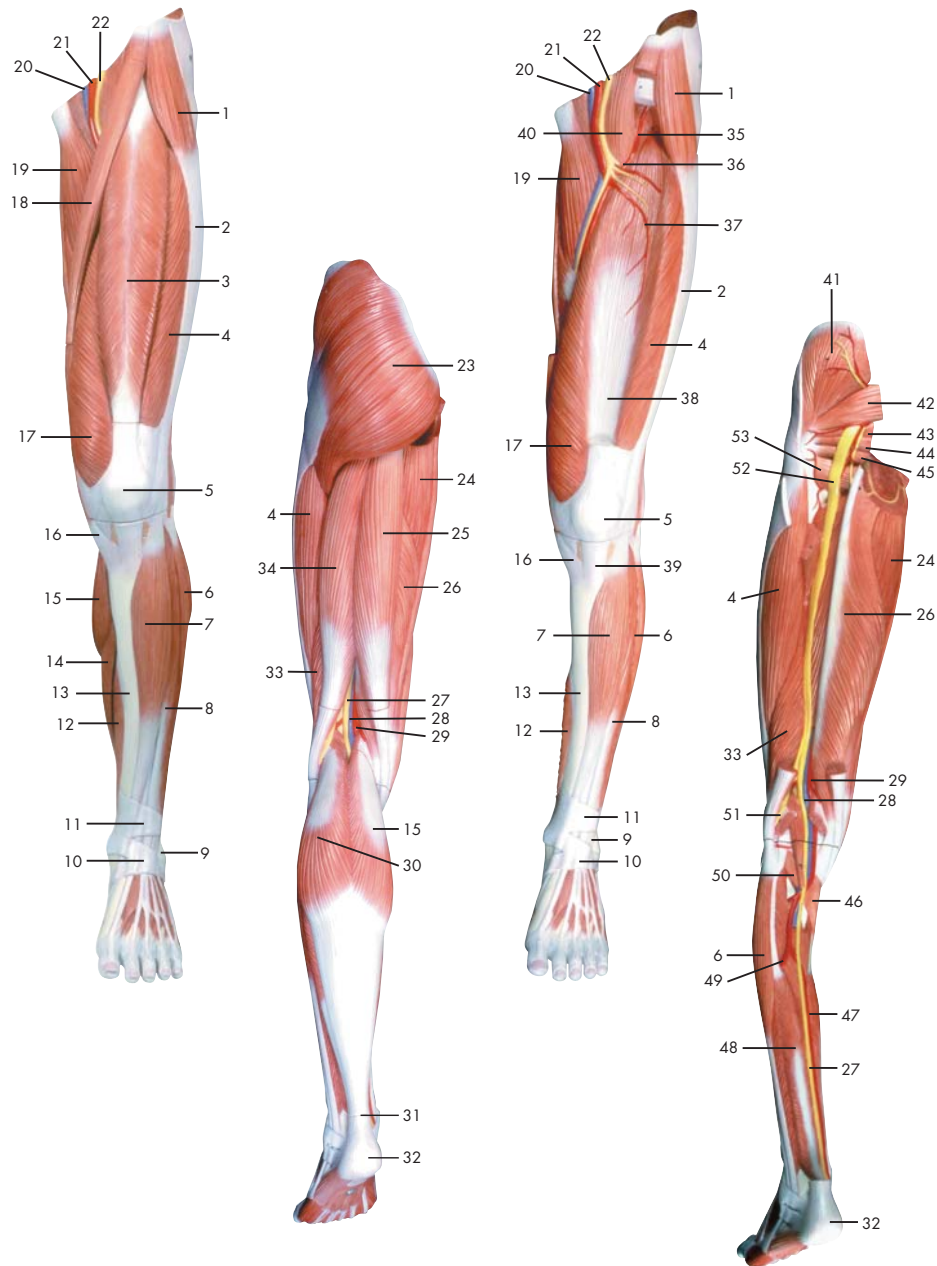

Latin

- | | | | |
|----|--|----|-----------------------|
| 1 | M. tensor fasciae latae | 47 | A. tibialis posterior |
| 2 | Tractus iliotibialis | 48 | M. tibialis posterior |
| 3 | M. rectus femoris | 49 | A. fibularis |
| 4 | M. vastus lateralis | 50 | M. plantaris |
| 5 | Patella | 51 | N. fibularis communis |
| 6 | M. peroneus longus | 52 | N. ischiadicus |
| 7 | M. tibialis anterior | 53 | M. quadratus femoris |
| 8 | M. extensor digitorum longus pedis | | |
| 9 | Malleolus lateralis | | |
| 10 | Retinaculum musculorum extensorum inferius | | |
| 11 | Retinaculum musculorum extensorum superius | | |
| 12 | M. flexor digitorum longus pedis | | |
| 13 | Tibia | | |
| 14 | M. soleus | | |
| 15 | M. gastrocnemius, caput mediale | | |
| 16 | M. sartorius, tendo | | |
| 17 | M. vastus medialis | | |
| 18 | M. sartorius | | |
| 19 | M. adductor longus | | |
| 20 | V. femoralis | | |
| 21 | A. femoralis | | |
| 22 | N. femoralis | | |
| 23 | M. gluteus maximus | | |
| 24 | M. adductor magnus | | |
| 25 | M. semitendinosus | | |
| 26 | M. semimembranosus | | |
| 27 | N. tibialis | | |
| 28 | V. poplitea | | |
| 29 | A. poplitea | | |
| 30 | M. gastrocnemius, caput laterale | | |
| 31 | Tendo calcanei | | |
| 32 | Tuber calcanei | | |
| 33 | M. biceps femoris, caput breve | | |
| 34 | M. biceps femoris, caput longum | | |
| 35 | A. circumflexa femoris lateralis, ramus ascendens | | |
| 36 | A. circumflexa femoris lateralis | | |
| 37 | A. circumflexa femoris lateralis, ramus descendens | | |
| 38 | M. vastus intermedius | | |
| 39 | Lig. patellae | | |
| 40 | M. iliopsoas | | |
| 41 | M. gluteus medius | | |
| 42 | M. piriformis | | |
| 43 | M. gemellus superior | | |
| 44 | M. obturatorius internus | | |
| 45 | M. gemellus inferior | | |
| 46 | M. popliteus | | |



Muscular leg

English

- 1 Trapezius muscle
- 2 Clavicle
- 3 Subclavius muscle
- 4 Axillary artery
- 5 Pectoralis minor muscle
- 6 Brachial plexus
- 7 Deltoideus muscle
- 8 Pectoralis major muscle
- 9 Brachial artery
- 10 Median nerve
- 11 Ulnar nerve
- 12 Short (medial) head of biceps brachii muscle
- 13 Tendon of biceps brachii muscle
- 14 Brachioradialis muscle
- 15 Flexor digitorum superficialis muscle
- 16 Ulnar artery
- 17 Flexor retinaculum
- 18 Abductor digiti minimi muscle of hand
- 19 Head of ulna
- 20 Extensor carpi ulnaris muscle
- 21 Flexor carpi ulnaris muscle
- 22 Flexor carpi radialis muscle
- 23 Pronator teres muscle
- 24 Palmaris longus muscle
- 25 Medial epicondyle of humerus
- 26 Brachialis muscle
- 27 Medial head of triceps brachii muscle
- 28 Long head of triceps brachii muscle
- 29 Latissimus dorsi muscle
- 30 Teres major muscle
- 31 Thoracodorsal nerve
- 32 Subscapularis muscle
- 33 Medial margin of scapula
- 34 Coracobrachialis muscle
- 35 Flexor digitorum profundus muscle
- 36 Dorsal branch of ulnar nerve
- 37 Ulna
- 38 Olecranon process of ulna
- 39 Inferior collateral ulnar artery
- 40 Humerus
- 41 Triceps brachii muscle
- 42 Radial nerve
- 43 Acromion (acromial bone)
- 44 Musculocutaneous nerve
- 45 Radial artery
- 46 Anterior interosseous artery
- 47 Pronator quadratus muscle
- 48 Tendon of flexor carpi radialis muscle
- 49 Abductor pollicis brevis muscle
- 50 Superficial palmar arch
- 51 Tendon of palmaris longus muscle
- 52 Tendon of flexor pollicis longus muscle
- 53 Quadratus femoris muscle

Deutsch

- 1 Spanner der Oberschenkelbinde
- 2 Faszienspanner des Beines
- 3 Gerader Oberschenkelmuskel
- 4 Seitlicher großer Muskel
- 5 Kniescheibe
- 6 Langer Wadenbeinmuskel
- 7 Vorderer Schienbeinmuskel
- 8 Außenknöchel
- 9 Retinaculum musculorum extensorum inferius
- 10 Retinaculum musculorum extensorum superius
- 11 Langer Zehenbeuger
- 12 Schienbein
- 13 Schollenmuskel
- 14 Mittlerer Kopf des Zwillingswadenmuskels
- 15 Sehne des Schneidermuskels
- 16 Mittlerer großer Muskel
- 17 Schneidermuskel
- 18 Langer Schenkelanzieher
- 19 Oberschenkelvene
- 20 Oberschenkelschlagader
- 21 Oberschenkelnerve
- 22 Großer Gesäßmuskel
- 23 Großer Schenkelanzieher
- 24 Halbsehniger Muskel
- 25 Halbmembranöser Muskel
- 26 Schienbeinnerv
- 27 Kniekehlenvene
- 28 Kniekehlschlagader
- 29 Seitlicher Kopf des Zwillingswadenmuskels
- 30 Achillessehne
- 31 Fersenbeinhöcker
- 32 Zweiköpfiger Oberschenkelmuskel, kurzer Kopf
- 33 Zweiköpfiger Oberschenkelmuskel, langer Kopf
- 34 Aufsteigender Ast der seitlichen Kranzarterie des Oberschenkels
- 35 Seitliche Kranzarterie des Oberschenkels
- 36 Absteigender Ast der seitlichen Kranzarterie des Oberschenkels
- 37 M. vastus intermedius
- 38 Kniescheibenband
- 39 Langer Zehenstrecker
- 40 Darmbein-Lendenmuskel
- 41 Mittlerer Gesäßmuskel
- 42 Birnenmuskel
- 43 Oberer Zwillingsmuskel
- 44 Innerer Hüftlochmuskel
- 45 Unterer Zwillingsmuskel
- 46 Kniekehlenmuskel
- 47 Hintere Schienbeinschlagader
- 48 Hinterer Schienbeinmuskel
- 49 Wadenbeinschlagader
- 50 Sohlenspanner
- 51 Gemeinsamer Wadenbeinnerv
- 52 Ischiasnerv
- 53 Viereckiger Oberschenkelmuskel

Muskelbein

Pierna con músculos

Español

- 1 M. tensor de la fascia lata
- 2 Tracto iliotibial
- 3 M. recto femoral
- 4 M. vasto lateral
- 5 Rótula
- 6 M. peroneo largo
- 7 M. tibial anterior
- 8 Maléolo lateral
- 9 Retináculo inferior de los músculos extensores
- 10 Retináculo superior de los músculos extensores
- 11 M. flexor largo de los dedos del pie
- 12 Tibia
- 13 M. sóleo
- 14 M. gastrocnemio, cabeza medial
- 15 M. sartorio tendón
- 16 M. vasto medial
- 17 M. sartorio
- 18 M. aproximador largo
- 19 V. femoral
- 20 A. femoral
- 21 N. femoral
- 22 M. glúteo mayor
- 23 M. aproximador mayor
- 24 M. semitendinoso
- 25 M. semimembranoso
- 26 N. tibial
- 27 V. poplítea
- 28 A. poplítea
- 29 M. gastrocnemio, cabeza lateral
- 30 Tendon calcáneo
- 31 Tuberosidad del calcáneo
- 32 M. bíceps femoral, cabeza corta
- 33 M. bíceps femoral, cabeza larga
- 34 A. circunfleja femoral lateral, rama ascendente
- 35 A. circunfleja femoral lateral
- 36 A. circunfleja femoral lateral, rama descendente
- 37 M. crural
- 38 Lig. rotuliano
- 39 M. extensor largo de los dedos del pie
- 40 M. iliopsoas
- 41 M. glúteo medio
- 42 M. piriforme
- 43 M. gémimo superior
- 44 M. obturador interno
- 45 M. gémimo inferior
- 46 M. poplíteo
- 47 A. tibial posterior
- 48 M. tibial posterior
- 49 A. peronea
- 50 M. plantar
- 51 N. peroneo común
- 52 N. isquiático
- 53 M. cuadrado femoral

Français

- 1 Muscle tenseur du fascia large
- 2 Faisceau iliotibial
- 3 Muscle droit du fémur
- 4 Muscle vaste latéral
- 5 Rotule
- 6 Muscle péronier long
- 7 Muscle tibial antérieur
- 8 Malléole latérale
- 9 Rétinacle des muscles extenseurs inférieurs
- 10 Rétinacle des muscles extenseurs supérieurs
- 11 Muscle flexeur long des doigts du pied
- 12 Tibia
- 13 Muscle soléaire
- 14 Muscle gastrocnémien, tête médiale
- 15 Muscle couturier, tendon
- 16 Muscle vaste médial
- 17 Muscle couturier
- 18 Muscle adducteur long
- 19 Veine fémorale
- 20 Artère fémorale
- 21 Nerf fémoral
- 22 Muscle fessier le plus grand
- 23 Grand muscle adducteur du fémur
- 24 Muscle semitendineux
- 25 Muscle semimembraneux
- 26 Nerf tibial
- 27 Veine poplitée
- 28 Artère poplitée
- 29 Muscle gastrocnémien, tête latérale
- 30 Tendon d'Achille
- 31 Tuber du calcanéus
- 32 Muscle biceps du fémur, tête courte
- 33 Muscle biceps du fémur, tête longue
- 34 Artère circonflexe fémorale latérale, rameau ascendant
- 35 Artère circonflexe fémorale latérale
- 36 Artère circonflexe fémorale latérale, rameau descendant
- 37 Muscle vaste intermédiaire
- 38 Ligament de la rotule
- 39 Muscle extenseur long des orteils
- 40 Muscle psoas iliaque
- 41 Muscle fessier moyen
- 42 Muscle piriforme
- 43 Muscle jumeau supérieur
- 44 Muscle obturateur interne
- 45 Muscle jumeau inférieur
- 46 Muscle poplité
- 47 Artère tibiale postérieure
- 48 Muscle tibial postérieur
- 49 Artère péronière
- 50 Muscle plantaire
- 51 Nerf péronier commun
- 52 Nerf ischiatique
- 53 Muscle carré du fémur

Musculature de la jambe

- 1 Músculo tensor da fáscia lata
- 2 Trato iliotibial (faixa de Maissiat)
- 3 Músculo reto da coxa
- 4 Músculo vasto lateral
- 5 Rótula (patela)
- 6 Músculo fibular longo (músculo peroneiro longo)
- 7 Músculo tibial anterior
- 8 Maléolo lateral (extramaléolo)
- 9 Retináculo inferior dos músculos extensores
- 10 Retináculo superior dos músculos extensores
- 11 Músculo flexor longo dos dedos do pé
- 12 Tíbia
- 13 Músculo solear
- 14 Cabeça medial do músculo gastrocnêmio
- 15 Tendão do músculo sartório
- 16 Músculo vasto medial
- 17 Músculo sartório
- 18 Músculo adutor longo
- 19 Veia femoral
- 20 Artéria femoral
- 21 Nervo femoral (nervo crural anterior)
- 22 Músculo glúteo máximo
- 23 Músculo grande adutor
- 24 Músculo semitendinoso
- 25 Músculo semimembranoso
- 26 Nervo tibial
- 27 Veia poplíteica
- 28 Artéria poplíteica
- 29 Cabeça lateral do músculo gastrocnêmio
- 30 Tendão do calcâneo (tendão de Aquiles)
- 31 Tuberosidade do calcanhar
- 32 Cabeça curta do músculo bíceps femoral
- 33 Cabeça longa do músculo bíceps da coxa
- 34 Ramo ascendente da artéria circunflexa lateral da coxa
- 35 Artéria circunflexa lateral da coxa
- 36 Ramo descendente da artéria circunflexa lateral da coxa
- 37 Músculo vasto intermédio
- 38 Ligamento patelar
- 39 Músculo extensor longo dos artelhos
- 40 Músculo iliopsoas
- 41 Músculo glúteo médio
- 42 Músculo piriforme
- 43 Músculo gêmeo superior
- 44 Músculo obturador interno
- 45 Músculo gêmeo inferior
- 46 Poplíteo
- 47 Artéria tibial posterior
- 48 Músculo tibial posterior
- 49 Artéria peroneira (artéria fibular)
- 50 Músculo plantar
- 51 Nervo fibular comum
- 52 Nervo isquiático
- 53 Músculo quadrado da coxa

- 1 大腿筋膜張筋
- 2 腸脛靭帯
- 3 大腿直筋
- 4 外側広筋
- 5 膝蓋骨
- 6 長腓骨筋
- 7 前脛骨筋
- 8 長指伸筋
- 9 外果, ソトクルブシ
- 10 下伸筋支帯
- 11 上伸筋支帯
- 12 長指屈筋
- 13 脛骨
- 14 ヒラメ筋
- 15 腓腹筋内側頭
- 16 縫工筋の腱
- 17 内側広筋
- 18 縫工筋
- 19 長内転筋
- 20 大腿静脈
- 21 大腿動脈
- 22 大腿神経
- 23 大殿筋
- 24 大内転筋
- 25 半腱様筋
- 26 半膜様筋
- 27 脛骨神経
- 28 膝窩静脈
- 29 膝窩動脈
- 30 腓腹筋外側頭
- 31 踵骨腱
- 32 踵骨隆起
- 33 大腿二頭筋短頭
- 34 大腿二頭筋長頭
- 35 外側大腿回旋動脈の上行枝
- 36 外側大腿回旋動脈
- 37 外側大腿回旋動脈の下行枝
- 38 中間広筋
- 39 膝蓋靭帯
- 40 腸腰筋
- 41 中殿筋
- 42 梨状筋
- 43 上双子筋
- 44 内閉鎖筋
- 45 下双子筋
- 46 膝窩筋
- 47 後脛骨動脈
- 48 後脛骨筋
- 49 腓骨動脈
- 50 足底筋
- 51 総腓骨神経
- 52 坐骨神経
- 53 大腿方形筋



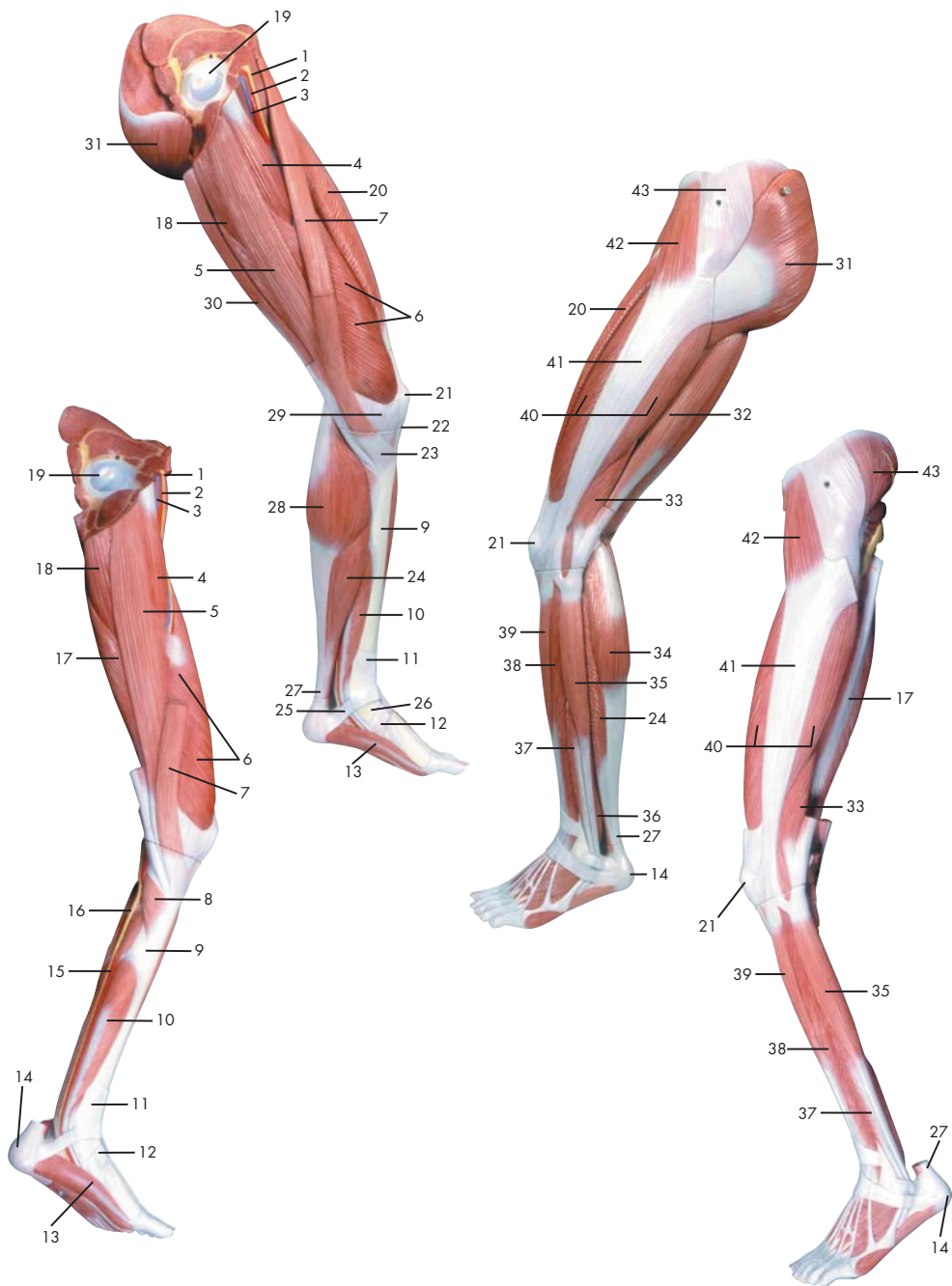

- 1 N. femoralis
- 2 A. femoralis
- 3 V. femoralis
- 4 M. adductor longus
- 5 M. gracilis
- 6 M. vastus medialis
- 7 M. sartorius
- 8 M. popliteus
- 9 Tibia
- 10 M. flexor digitorum longus pedis
- 11 Retinaculum musculorum extensorum superius
- 12 Retinaculum musculorum extensorum inferius
- 13 M. abductor hallucis
- 14 Tuber calcanei
- 15 A. tibialis posterior
- 16 N. tibialis
- 17 M. semimembranosus
- 18 M. adductor magnus
- 19 Femur, caput
- 20 M. rectus femoris
- 21 Patella
- 22 Lig. patellae
- 23 Pes anserinus superficialis
- 24 M. soleus
- 25 Pes, retinaculum musculorum flexorum
- 26 Malleolus medialis
- 27 Tendo calcanei
- 28 M. gastrocnemius, caput mediale
- 29 Retinaculum patellae mediale
- 30 M. semitendinosus
- 31 M. gluteus maximus
- 32 M. biceps femoris, caput longum
- 33 M. biceps femoris, caput breve
- 34 M. gastrocnemius, caput laterale
- 35 M. peroneus longus
- 36 M. tibialis posterior
- 37 M. peroneus brevis
- 38 M. extensor digitorum longus pedis
- 39 M. tibialis anterior
- 40 M. vastus lateralis
- 41 Tractus iliotibialis
- 42 M. tensor fasciae latae
- 43 M. gluteus medius



Muscular leg

English

- 1 Femoral nerve
- 2 Femoral artery
- 3 Femoral vein
- 4 Adductor longus muscle
- 5 Gracilis muscle
- 6 Vastus medialis muscle
- 7 Sartorius muscle
- 8 Popliteus muscle
- 9 Tibia (shin bone)
- 10 Flexor digitorum longus muscle
- 11 Transverse ligament of ankle
- 12 Cruciate ligament of ankle
- 13 Abductor hallucis muscle
- 14 Calcaneal tuber
- 15 Posterior tibial artery
- 16 Tibial nerve
- 17 Semimembranosus muscle
- 18 Adductor magnus muscle
- 19 Head of femur (femoral head)
- 20 Rectus femoris muscle
- 21 Patella
- 22 Patellar ligament
- 23 Superficial pes anserinus
- 24 Soleus muscle
- 25 Flexor retinaculum of foot
- 26 Medial malleolus
- 27 Heel tendon
- 28 Medial head of gastrocnemius muscle
- 29 Medial patellar retinaculum
- 30 Semitendinosus muscle
- 31 Gluteus maximus muscle
- 32 Long head of biceps femoris muscle
- 33 Short head of biceps femoris muscle
- 34 Lateral (great) head of gastrocnemius muscle
- 35 Peroneus longus muscle
- 36 Tibialis posterior muscle
- 37 Peroneus brevis muscle
- 38 Extensor digitorum longus muscle (of foot)
- 39 Tibialis anterior muscle
- 40 Vastus lateralis muscle
- 41 Iliotibial tract
- 42 Tensor fasciae latae muscle
- 43 Gluteus medius muscle

Deutsch

- 1 Oberschenkelnerve
- 2 Oberschenkelschlagader
- 3 Oberschenkelvene
- 4 Langer Schenkelanzieher
- 5 Schlankmuskel
- 6 Mittlerer großer Muskel
- 7 Schneidermuskel
- 8 Kniekehlenmuskel
- 9 Schienbein
- 10 Langer Zehenbeuger
- 11 Retinaculum musculorum extensorum superius
- 12 Retinaculum musculorum extensorum inferius
- 13 Abzieher der Großzehe
- 14 Fersenbeinhöcker
- 15 Hintere Schienbeinschlagader
- 16 Schienbeinnerv
- 17 Halbmembranöser Muskel
- 18 Großer Schenkelanzieher
- 19 Oberschenkelkopf
- 20 Gerader Oberschenkelmuskel
- 21 Kniescheibe
- 22 Kniescheibenband
- 23 Oberflächlicher "Gänsefuß",
Ansatz des M. semitendinosus
- 24 Schollenmuskel
- 25 Pes, retinaculum musculorum flexorum
- 26 Innenknöchel
- 27 Achillessehne
- 28 Mittlerer Kopf des Zwillingswadenmuskels
- 29 Retinaculum patellae mediale
- 30 Halbsehniger Muskel
- 31 Großer Gesäßmuskel
- 32 Zweiköpfiger Oberschenkelmuskel,
langer Kopf
- 33 Zweiköpfiger Oberschenkelmuskel,
kurzer Kopf
- 34 Seitlicher Kopf des Zwillingswadenmuskels
- 35 Langer Wadenbeinmuskel
- 36 Hinterer Schienbeinmuskel
- 37 Kurzer Wadenbeinmuskel
- 38 Langer Zehenstrecker
- 39 Vorderer Schienbeinmuskel
- 40 Seitlicher großer Muskel
- 41 Faszienspanner des Beines
- 42 Spanner der Oberschenkelbinde
- 43 Mittlerer Gesäßmuskel

Pierna con músculos

Español

- 1 N. femoral
- 2 A. femoral
- 3 V. femoral
- 4 M. aproximador largo
- 5 M. grácil
- 6 M. vasto medial
- 7 M. sartorio
- 8 M. poplíteo
- 9 Tibia
- 10 M. flexor largo de los dedos del pie
- 11 Retináculo superior de los músculos extensores
- 12 Retináculo inferior de los músculos extensores
- 13 M. separador del dedo del dedo gordo
- 14 Tuberosidad del calcáneo
- 15 A. tibial posterior
- 16 N. tibial
- 17 M. semimembranoso
- 18 M. aproximador mayor
- 19 Fémur, cabeza
- 20 M. recto femoral
- 21 Rótula
- 22 Lig. rotuliano
- 23 Pata de ganso superficial
- 24 M. sóleo
- 25 Pie, retináculo de los músculos flexores
- 26 Maléolo medial
- 27 Tendon calcáneo
- 28 M. gastrocnemio, cabeza medial
- 29 Retináculo rotuliano medial
- 30 M. semitendinoso
- 31 M. glúteo mayor
- 32 M. bíceps femoral, cabeza larga
- 33 M. bíceps femoral, cabeza corta
- 34 M. gastrocnemio, cabeza lateral
- 35 M. peroneo largo
- 36 M. tibial posterior
- 37 M. peroneo corto
- 38 M. extensor largo de los dedos del pie
- 39 M. tibial anterior
- 40 M. vasto lateral
- 41 Tracto iliotibial
- 42 M. tensor de la fascia lata
- 43 M. glúteo medio

Français

Musculature de la jambe

- 1 Nerf fémoral
- 2 Artère fémorale
- 3 Veine fémorale
- 4 Muscle adducteur long
- 5 Muscle gracile
- 6 Muscle vaste médial
- 7 Muscle couturier
- 8 Muscle poplité
- 9 Tibia
- 10 Muscle flexeur long des doigts du pied
- 11 Rétinacle des muscles extenseurs supérieurs
- 12 Rétinacle des muscles extenseurs inférieurs
- 13 Muscle abducteur du grand orteil
- 14 Tuber du calcanéus
- 15 Artère tibiale postérieure
- 16 Nerf tibial
- 17 Muscle semimembraneux
- 18 Grand muscle adducteur du fémur
- 19 Fémur, tête
- 20 Muscle droit du fémur
- 21 Rotule
- 22 Ligament de la rotule
- 23 Pied ansériforme superficiel
- 24 Muscle soléaire
- 25 Pied, rétinacle des muscles flexeurs
- 26 Malléole médiale
- 27 Tendon d'Achille
- 28 Muscle gastrocnémien, tête médiale
- 29 Rétinacle médial de la rotule
- 30 Muscle semitendineux
- 31 Muscle fessier le plus grand
- 32 Muscle biceps du fémur, tête longue
- 33 Muscle biceps du fémur, tête courte
- 34 Muscle gastrocnémien, tête latérale
- 35 Muscle péronier long
- 36 Muscle tibial postérieur
- 37 Muscle péronier court
- 38 Muscle extenseur long des orteils
- 39 Muscle tibial antérieur
- 40 Muscle vaste latéral
- 41 Faisceau iliotibial
- 42 Muscle tenseur du fascia large
- 43 Muscle fessier moyen

- 1 Nervo femoral (nervo crural anterior)
- 2 Artéria femoral
- 3 Veia femoral
- 4 Músculo adutor longo
- 5 Músculo grácil
- 6 Músculo vasto medial
- 7 Músculo sartório
- 8 Poplíteo
- 9 Tíbia
- 10 Músculo flexor longo dos dedos do pé
- 11 Retináculo superior dos músculos extensores
- 12 Retináculo inferior dos músculos extensores
- 13 Músculo abductor do grande artelho
- 14 Tuberosidade do calcanhar
- 15 Artéria tibial posterior
- 16 Nervo tibial
- 17 Músculo semimembranoso
- 18 Músculo grande adutor
- 19 Cabeça do fêmur
- 20 Músculo reto da coxa
- 21 Rótula (patela)
- 22 Ligamento patelar
- 23 Pé anserino superficial
- 24 Músculo solear
- 25 Retináculo dos músculos flexores do pé
- 26 Pescoço do martelo (colo do martelo)
- 27 Tendão do calcâneo (tendão de Aquiles)
- 28 Cabeça medial do músculo gastrocnêmio
- 29 Retináculo medial da patela
- 30 Músculo semitendinoso
- 31 Músculo glúteo máximo
- 32 Cabeça longa do músculo bíceps da coxa
- 33 Cabeça curta do músculo bíceps femoral
- 34 Cabeça lateral do músculo gastrocnêmio
- 35 Músculo fibular longo
(músculo peroneiro longo)
- 36 Músculo tibial posterior
- 37 Músculo fibular breve
(músculo peroneiro curto)
- 38 Músculo extensor longo dos artelhos
- 39 Músculo tibial anterior
- 40 Músculo vasto lateral
- 41 Trato iliotibial (faixa de Maissiat)
- 42 Músculo tensor da fáscia lata
- 43 Músculo glúteo médio

- 1 大腿神経
- 2 大腿動脈
- 3 大腿静脈
- 4 長内転筋
- 5 薄筋
- 6 内側広筋
- 7 縫工筋
- 8 膝窩筋
- 9 脛骨
- 10 長指屈筋
- 11 上伸筋支帯
- 12 下伸筋支帯
- 13 母指外転筋
- 14 踵骨隆起
- 15 後脛骨動脈
- 16 脛骨神経
- 17 半膜様筋
- 18 大内転筋
- 19 大腿骨頭
- 20 大腿直筋
- 21 膝蓋骨
- 22 膝蓋靭帯
- 23 鷲足
- 24 ヒラメ筋
- 25 足の屈筋支帯
- 26 内果、ウチクルブシ
- 27 踵骨腱
- 28 腓腹筋内側頭
- 29 内側膝蓋支帯
- 30 半腱様筋
- 31 大殿筋
- 32 大腿二頭筋長頭
- 33 大腿二頭筋短頭
- 34 腓腹筋外側頭
- 35 長腓骨筋
- 36 後脛骨筋
- 37 短腓骨筋
- 38 長指伸筋
- 39 前脛骨筋
- 40 外側広筋
- 41 腸脛靭帯
- 42 大腿筋膜張筋
- 43 中殿筋



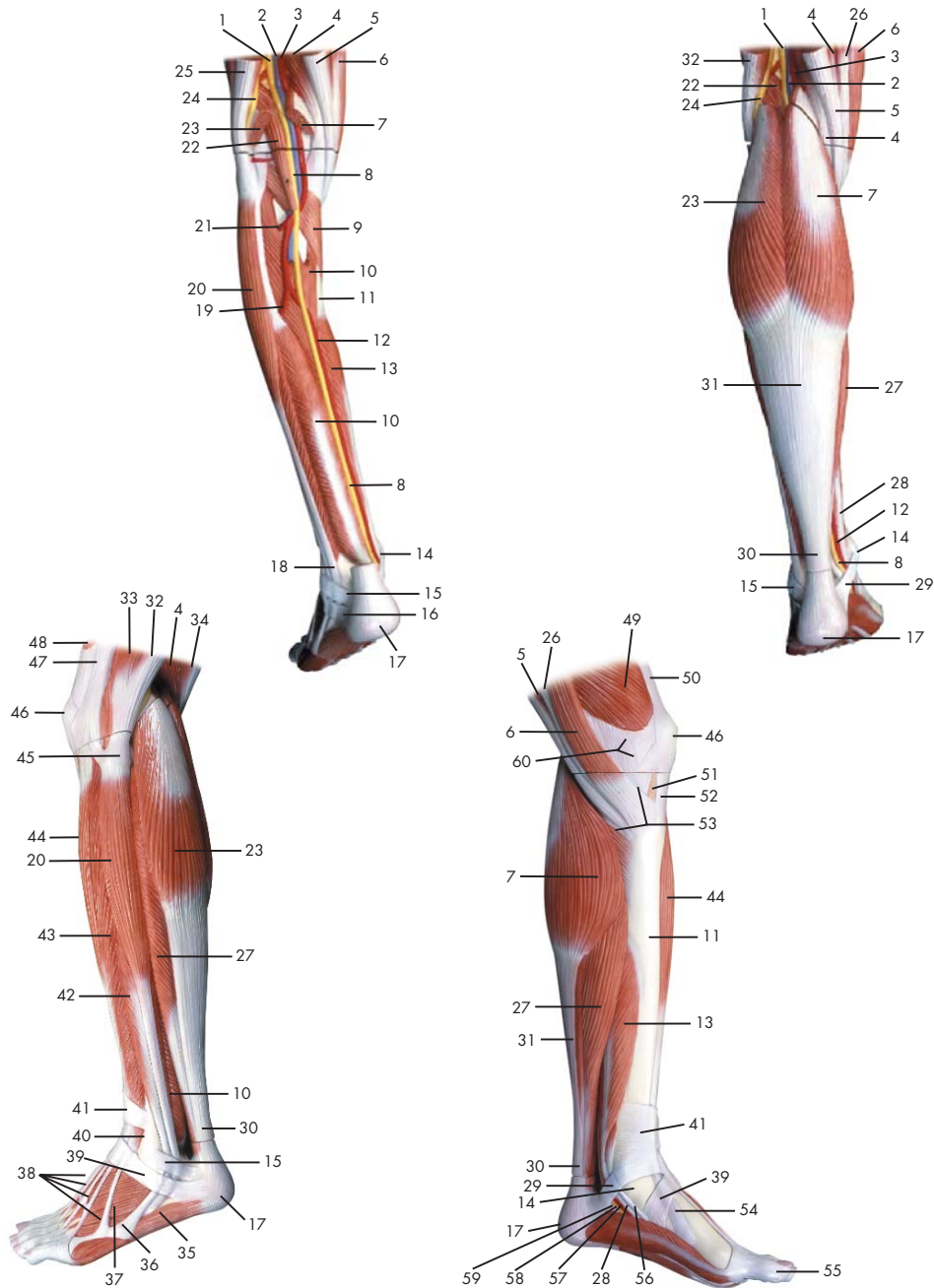

- | | | | |
|----|--|----|----------------------------------|
| 1 | N. ischiadicus | 49 | M. vastus medialis |
| 2 | V. poplitea | 50 | M. quadratus femoris, tendo |
| 3 | A. poplitea | 51 | Corpus adiposum infrapatellare |
| 4 | M. semimembranosus | 52 | Ligamentum patellae |
| 5 | M. semitendinosus, tendo | 53 | Pes anserinus superficialis |
| 6 | M. sartorius | 54 | M. tibialis anterior, tendo |
| 7 | M. gastrocnemius, caput mediale | 55 | Hallux |
| 8 | N. tibialis | 56 | M. tibialis posterior, tendo |
| 9 | M. popliteus | 57 | A. plantaris medialis |
| 10 | M. tibialis posterior | 58 | N. plantaris medialis |
| 11 | Tibia | 59 | M. flexor hallucis longus, tendo |
| 12 | A. tibialis posterior | 60 | Retinaculum patellae mediale |
| 13 | M. flexor digitorum longus pedis | | |
| 14 | Malleolus medialis | | |
| 15 | Retinaculum musculorum peroneorum superius | | |
| 16 | Retinaculum musculorum peroneorum inferius | | |
| 17 | Tuber calcanei | | |
| 18 | M. peroneus longus, tendo | | |
| 19 | A. fibularis | | |
| 20 | M. peroneus longus | | |
| 21 | A. tibialis anterior | | |
| 22 | M. plantaris | | |
| 23 | M. gastrocnemius, caput laterale | | |
| 24 | N. fibularis communis | | |
| 25 | M. biceps femoris, tendo | | |
| 26 | M. gracilis, tendo | | |
| 27 | M. soleus | | |
| 28 | M. flexor digitorum longus, tendo | | |
| 29 | Pes, retinaculum musculorum flexorum | | |
| 30 | Tendo calcanei | | |
| 31 | M. gastrocnemius, tendo | | |
| 32 | M. biceps femoris | | |
| 33 | M. vastus lateralis | | |
| 34 | M. semitendinosus | | |
| 35 | M. abductor digiti minimi pedis | | |
| 36 | M. peroneus brevis, tendo | | |
| 37 | M. extensor digitorum brevis pedis | | |
| 38 | M. extensor digitorum longus pedis, tendines | | |
| 39 | Retinaculum musculorum extensorum inferius | | |
| 40 | Malleolus lateralis | | |
| 41 | Retinaculum musculorum extensorum superius | | |
| 42 | M. peroneus brevis | | |
| 43 | M. extensor digitorum longus pedis | | |
| 44 | M. tibialis anterior | | |
| 45 | Fibula, caput | | |
| 46 | Patella | | |
| 47 | Tractus iliotibialis | | |
| 48 | M. rectus femoris | | |

Muscular lower leg with knee

English

- 1 Sciatic nerve
- 2 Popliteal vein
- 3 Popliteal artery
- 4 Semimembranosus muscle
- 5 Tendon of semitendinosus muscle
- 6 Sartorius muscle
- 7 Medial head of gastrocnemius muscle
- 8 Tibial nerve
- 9 Popliteus muscle
- 10 Tibialis posterior muscle
- 11 Tibia (shin bone)
- 12 Posterior tibial artery
- 13 Flexor digitorum longus muscle
- 14 Medial malleolus
- 15 Superior peroneal retinaculum
- 16 Inferior peroneal retinaculum
- 17 Calcaneal tuber
- 18 Tendon of peroneus longus muscle
- 19 Fibular artery (peroneal artery)
- 20 Peroneus longus muscle
- 21 Anterior tibial artery
- 22 Plantaris muscle
- 23 Lateral (great) head of gastrocnemius muscle
- 24 Common fibular nerve
- 25 Tendon of biceps femoris muscle
- 26 Tendon of gracilis muscle
- 27 Soleus muscle
- 28 Tendon of flexor digitorum longus muscle
- 29 Flexor retinaculum of foot
- 30 Heel tendon
- 31 Tendon of gastrocnemius muscle
- 32 Biceps femoris muscle
- 33 Vastus lateralis muscle
- 34 Semitendinosus muscle
- 35 Abductor digiti minimi muscle of foot
- 36 Tendon of peroneus brevis muscle
- 37 Extensor digitorum brevis muscle of foot
- 38 Tendons of extensor digitorum longus pedis muscle
- 39 Cruciate ligament of ankle
- 40 Lateral malleolus
- 41 Transverse ligament of ankle
- 42 Peroneus brevis muscle
- 43 Extensor digitorum longus muscle (of foot)
- 44 Tibialis anterior muscle
- 45 Head of fibula
- 46 Patella
- 47 Iliotibial tract
- 48 Rectus femoris muscle
- 49 Vastus medialis muscle
- 50 Tendon of quadratus femoris muscle
- 51 Adipose body of patella
- 52 Patellar tendon
- 53 Superficial pes anserinus
- 54 Tibialis anterior muscle, tendon
- 55 Great toe
- 56 Tendon of tibialis posterior muscle
- 57 Medial plantar artery
- 58 Medial plantar nerve
- 59 Tendon of flexor hallucis longus muscle
- 60 Medial patellar retinaculum

Deutsch

Muskelunterschenkel mit Knie

- 1 Ischiasnerv
- 2 Kniekehlevene
- 3 Kniekehlschlagader
- 4 Halbmembranöser Muskel
- 5 M. semitendinosus, tendo
- 6 Schneidermuskel
- 7 Mittlerer Kopf des Zwillingswadenmuskels
- 8 Schienbeinnerv
- 9 Kniekehlenmuskel
- 10 Hinterer Schienbeinmuskel
- 11 Schienbein
- 12 Hintere Schienbeinschlagader
- 13 Langer Zehenbeuger
- 14 Innenknöchel
- 15 Retinaculum musculorum peroneorum superius
- 16 Retinaculum musculorum peroneorum inferius
- 17 Fersenbeinhöcker
- 18 M. peroneus longus, tendo
- 19 Wadenbeinschlagader
- 20 Langer Wadenbeinmuskel
- 21 Vordere Schienbeinschlagader
- 22 Sohlenspanner
- 23 Seitlicher Kopf des Zwillingswadenmuskels
- 24 Gemeinsamer Wadenbeinnerv
- 25 M. biceps femoris, tendo
- 26 Sehne des Schlankmuskels
- 27 Schollenmuskel
- 28 M. flexor digitorum longus, tendo
- 29 Pes, retinaculum musculorum flexorum
- 30 Achillessehne
- 31 Sehne des Wadenmuskels
- 32 Zweiköpfiger Oberschenkelmuskel
- 33 Seitlicher großer Muskel
- 34 Halbsehniger Muskel
- 35 Kleinzehenabzieher
- 36 M. peroneus brevis, tendo
- 37 Kurzer Zehenstrecker
- 38 Sehnen des langen Zehenstreckers
- 39 Retinaculum musculorum extensorum inferius
- 40 Außenknöchel
- 41 Retinaculum musculorum extensorum superius
- 42 Kurzer Wadenbeinmuskel
- 43 Langer Zehenstrecker
- 44 Vorderer Schienbeinmuskel
- 45 Wadenbeinkopf
- 46 Kniescheibe
- 47 Faszienspanner des Beines
- 48 Gerader Oberschenkelmuskel
- 49 Mittlerer großer Muskel
- 50 Sehne des viereckigen Oberschenkelmuskel
- 51 Corpus adiposum infrapatellare
- 52 Patellarsehne
- 53 Oberflächlicher "Gänsefuß", Ansatz des M. semitendinosus
- 54 M. tibialis anterior, tendo
- 55 Großzehe
- 56 Hinterer Schienbeinmuskel, Sehne
- 57 Mittlere Fußsohlenschlagader
- 58 N. plantaris medialis
- 59 Sehne des langen Großzehenbeugers
- 60 Retinaculum patellae mediale

Pierna con músculos y con rodilla

Español

- 1 N. isquiático
- 2 V. poplítea
- 3 A. poplítea
- 4 M. semimembranoso
- 5 M. semitendinoso, tendón
- 6 M. sartorio
- 7 M. gastrocnemio, cabeza medial
- 8 N. tibial
- 9 M. poplíteo
- 10 M. tibial posterior
- 11 Tibia
- 12 A. tibial posterior
- 13 M. flexor largo de los dedos del pie
- 14 Maléolo medial
- 15 Retináculo superior de los músculos peroneos
- 16 Retináculo inferior de los músculos peroneos
- 17 Tuberosidad del calcáneo
- 18 M. peroneo largo, tendón
- 19 A. peronea
- 20 M. peroneo largo
- 21 A. tibial anterior
- 22 M. plantar
- 23 M. gastrocnemio, cabeza lateral
- 24 N. peroneo común
- 25 M. bíceps femoral, tendón
- 26 M. grácil, tendón
- 27 M. sóleo
- 28 M. flexor largo de los dedos, tendón
- 29 Pie, retináculo de los músculos flexores
- 30 Tendon calcáneo
- 31 Ms. gemelos, tendón
- 32 M. bíceps femoral
- 33 M. vasto lateral
- 34 M. semitendinoso
- 35 M. separador del dedo pequeño
- 36 M. peroneo corto, tendón
- 37 M. extensor corto de los dedos del pie
- 38 M. extensor común de los dedos del pie, tendones
- 39 Retináculo inferior de los músculos extensores
- 40 Maléolo lateral
- 41 Retináculo superior de los músculos extensores
- 42 M. peroneo corto
- 43 M. extensor largo de los dedos del pie
- 44 M. tibial anterior
- 45 Peroné, cabeza
- 46 Rótula
- 47 Tracto iliotibial
- 48 M. recto femoral
- 49 M. vasto medial
- 50 M. cuadrado femoral, tendón
- 51 Cuerpo adiposo infrarrotuliano
- 52 Ligamento rotuliano
- 53 Pata de ganso superficial
- 54 M. tibial anterior, tendón
- 55 Dedo gordo
- 56 M. tibial posterior, tendón
- 57 A. plantar medial
- 58 N. plantar medial
- 59 M. flexor largo del dedo cordo, tendón
- 60 Retináculo rotuliano medial

Français Musculature de la jambe avec genou

- 1 Nerf ischiatique
- 2 Veine poplitée
- 3 Artère poplitée
- 4 Muscle semimembraneux
- 5 Muscle semitendineux, tendon
- 6 Muscle couturier
- 7 Muscle gastrocnémien, tête médiale
- 8 Nerf tibial
- 9 Muscle poplité
- 10 Muscle tibial postérieur
- 11 Tibia
- 12 Artère tibiale postérieure
- 13 Muscle flexeur long des doigts du pied
- 14 Malléole médiale
- 15 Rétinacle des muscles péroniers supérieurs
- 16 Rétinacle des muscles péroniers inférieurs
- 17 Tuber du calcanéus
- 18 Muscle péronier long, tendon
- 19 Artère péronière
- 20 Muscle péronier long
- 21 Artère tibiale antérieure
- 22 Muscle plantaire
- 23 Muscle gastrocnémien, tête latérale
- 24 Nerf péronier commun
- 25 Muscle biceps du fémur, tendon
- 26 Muscle gracile, tendon
- 27 Muscle soléaire
- 28 Muscle flexeur long des doigts, tendon
- 29 Pied, rétinacle des muscles flexeurs
- 30 Tendon d'Achille
- 31 M. gastrocnémien, tendon
- 32 Muscle biceps du fémur
- 33 Muscle vaste latéral
- 34 Muscle semitendineux
- 35 Muscle abducteur du petit doigt du pied
- 36 Muscle péronier court, tendon
- 37 Muscle extenseur court des orteils
- 38 M. extenseur long des orteils, tendons
- 39 Rétinacle des muscles extenseurs inférieurs
- 40 Malléole latérale
- 41 Rétinacle des muscles extenseurs supérieurs
- 42 Muscle péronier court
- 43 Muscle extenseur long des orteils
- 44 Muscle tibial antérieur
- 45 Péroné, tête
- 46 Rotule
- 47 Faisceau iliotibial
- 48 Muscle droit du fémur
- 49 Muscle vaste médial
- 50 Muscle carré du fémur, tendon
- 51 Corps adipeux infrapatellaire
- 52 Ligament patellaire
- 53 Pied ansériforme superficiel
- 54 Muscle tibial antérieur, tendon
- 55 Hallus
- 56 Muscle tibial postérieur, tendon
- 57 Artère plantaire interne
- 58 Nerf plantaire interne
- 59 Muscle flexeur long du grand orteil, tendon
- 60 Rétinacle médial de la rotule

- | | |
|--|--|
| 1 Nervo isquiático | 46 Rótula (patela) |
| 2 Veia poplíteia | 47 Trato iliotibial (faixa de Maissiat) |
| 3 Artéria poplíteia | 48 Músculo reto da coxa |
| 4 Músculo semimembranoso | 49 Músculo vasto medial |
| 5 Tendão do músculo semitendinoso | 50 Tendão do músculo quadrado da coxa |
| 6 Músculo sartório | 51 Corpo gorduroso infrapatelar |
| 7 Cabeça medial do músculo gastrocnêmio | 52 Ligamento patelar |
| 8 Nervo tibial | 53 Pé anserino superficial |
| 9 Poplíteo | 54 Tendão do músculo tibial anterior |
| 10 Músculo tibial posterior | 55 Halus (grande artelho) |
| 11 Tíbia | 56 Tendão do músculo tibial superior |
| 12 Artéria tibial posterior | 57 Artéria plantar medial |
| 13 Músculo flexor longo dos dedos do pé | 58 Nervo plantar medial |
| 14 Pescoço do martelo (colo do martelo) | 59 Tendão do músculo flexor longo do hálux |
| 15 Retináculo superior dos músculos fibulares | 60 Retináculo medial da patela |
| 16 Retináculo inferior dos músculos fibulares | |
| 17 Tuberosidade do calcanhar | |
| 18 Tendão do músculo fibular longo | |
| 19 Artéria peroneira (artéria fibular) | |
| 20 Músculo fibular longo (músculo peroneiro longo) | |
| 21 Artéria tibial anterior | |
| 22 Músculo plantar | |
| 23 Cabeça lateral do músculo gastrocnêmio | |
| 24 Nervo fibular comum | |
| 25 Tendão do músculo bíceps da coxa | |
| 26 Tendão do músculo grácil | |
| 27 Músculo solear | |
| 28 Tendão do músculo flexor longo dos artelhos | |
| 29 Retináculo dos músculos flexores do pé | |
| 30 Tendão do calcâneo (tendão de Aquiles) | |
| 31 Tendão do músculo gastrocnêmio | |
| 32 Músculo bíceps da coxa | |
| 33 Músculo vasto lateral | |
| 34 Músculo semitendinoso | |
| 35 Músculo abductor do pequeno artelho | |
| 36 Tendão do músculo fibular curto | |
| 37 Músculo extensor curto dos artelhos | |
| 38 Tendões do músculo extensor longo dos artelhos | |
| 39 Retináculo inferior dos músculos extensores | |
| 40 Maléolo lateral (extramaléolo) | |
| 41 Retináculo superior dos músculos extensores | |
| 42 Músculo fibular breve (músculo peroneiro curto) | |
| 43 Músculo extensor longo dos artelhos | |
| 44 Músculo tibial anterior | |
| 45 Cabeça da fíbula | |

- | | |
|---------------|------------|
| 1 坐骨神経 | 49 内側広筋 |
| 2 膝窩静脈 | 50 大腿方形筋の腱 |
| 3 膝窩動脈 | 51 膝蓋下脂肪体 |
| 4 半膜様筋 | 52 膝蓋韧带 |
| 5 半腱様筋の腱 | 53 鷲足 |
| 6 縫工筋 | 54 前脛骨筋の腱 |
| 7 腓腹筋内側頭 | 55 母指 |
| 8 脛骨神経 | 56 後脛骨筋の腱 |
| 9 膝窩筋 | 57 内側足底動脈 |
| 10 後脛骨筋 | 58 内側足底神経 |
| 11 脛骨 | 59 長母指屈筋 |
| 12 後脛骨動脈 | 60 内側膝蓋支帯 |
| 13 長指屈筋 | |
| 14 内果, ウチクルブシ | |
| 15 上腓骨筋支帯 | |
| 16 下腓骨筋支帯 | |
| 17 踵骨隆起 | |
| 18 長腓骨筋の腱 | |
| 19 腓骨動脈 | |
| 20 長腓骨筋 | |
| 21 前脛骨動脈 | |
| 22 足底筋 | |
| 23 腓腹筋外側頭 | |
| 24 総腓骨神経 | |
| 25 大腿二頭筋の腱 | |
| 26 薄筋の腱 | |
| 27 ヒラメ筋 | |
| 28 長指屈筋の腱 | |
| 29 足の屈筋支帯 | |
| 30 踵骨腱 | |
| 31 腓腹筋の腱 | |
| 32 大腿二頭筋 | |
| 33 外側広筋 | |
| 34 半腱様筋 | |
| 35 小指外転筋 | |
| 36 短腓骨筋の腱 | |
| 37 短指伸筋 | |
| 38 長指伸筋の腱 | |
| 39 下伸筋支帯 | |
| 40 外果, ソトクルブシ | |
| 41 上伸筋支帯 | |
| 42 短腓骨筋 | |
| 43 長指伸筋 | |
| 44 前脛骨筋 | |
| 45 腓骨頭 | |
| 46 膝蓋骨 | |
| 47 腸脛韧带 | |
| 48 大腿直筋 | |



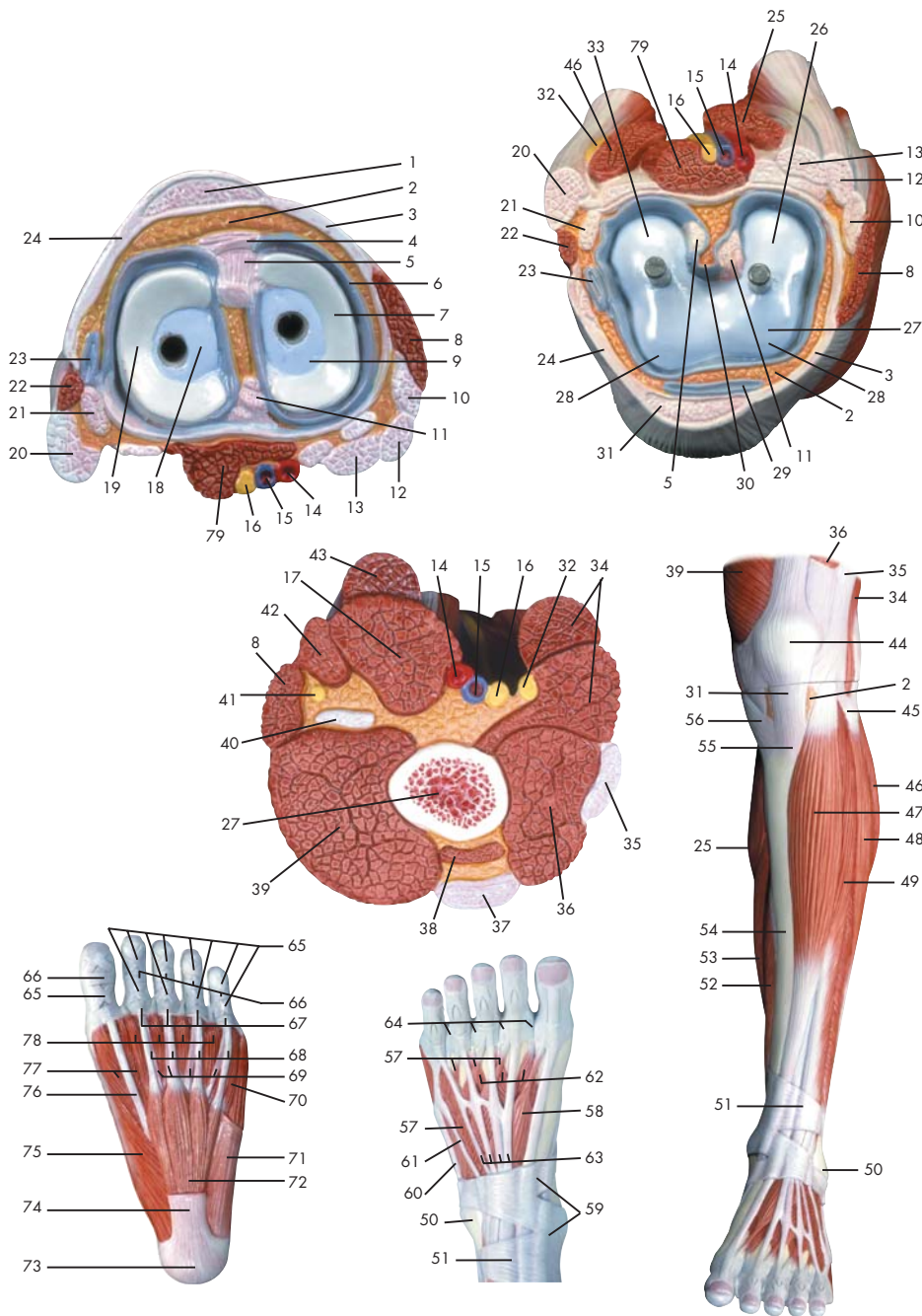

- 1 Ligamentum patellae
- 2 Corpus adiposum infrapatellare
- 3 Retinaculum patellae mediale
- 4 Lig. transversum genus
- 5 Lig. cruciatum anterius
- 6 Membrana synovialis
- 7 Meniscus medialis
- 8 M. sartorius
- 9 Tibia, condylus medialis
- 10 M. gracilis, tendo
- 11 Lig. cruciatum posterius
- 12 M. semitendinosus, tendo
- 13 M. semimembranosus, tendo
- 14 A. poplitea
- 15 V. poplitea
- 16 N. tibialis
- 17 M. semimembranosus
- 18 Tibia, condylus lateralis
- 19 Meniscus lateralis
- 20 M. biceps femoris, caput longum
- 21 M. popliteus, tendo
- 22 M. biceps femoris, caput breve
- 23 Recessus subpopliteus
- 24 Retinaculum patellae laterale
- 25 M. gastrocnemius, caput mediale
- 26 Femur, condylus medialis
- 27 Femur
- 28 Femur, facies patellaris
- 29 Bursa infrapatellaris profunda
- 30 Plica synovialis infrapatellaris
- 31 Lig. patellae
- 32 N. fibularis communis
- 33 Femur, condylus lateralis
- 34 M. biceps femoris
- 35 Tractus iliotibialis
- 36 M. vastus lateralis
- 37 M. rectus femoris, tendo
- 38 M. vastus intermedius
- 39 M. vastus medialis
- 40 M. adductor magnus, Tendo
- 41 N. saphenus
- 42 M. gracilis
- 43 M. semitendinosus
- 44 Patella
- 45 Fibula, caput
- 46 M. gastrocnemius, caput laterale
- 47 M. tibialis anterior
- 48 M. peroneus longus
- 49 M. extensor digitorum longus pedis
- 50 Malleolus lateralis
- 51 Retinaculum musculorum extensorum superius
- 52 M. flexor digitorum longus pedis
- 53 M. soleus
- 54 Tibia
- 55 Tibia, tuberositas
- 56 M. sartorius, tendo
- 57 M. extensor digitorum brevis pedis
- 58 M. extensor hallucis brevis
- 59 Retinaculum musculorum extensorum inferius
- 60 M. peroneus brevis, tendo
- 61 M. peroneus tertius, tendo
- 62 Mm. interossei dorsales pedis
- 63 M. extensor digitorum longus pedis, tendines
- 64 Lig. metatarsale transversum superficiale
- 65 Vaginae fibrosae, pars cruciforme
- 66 Vaginae fibrosae, pars anularis
- 67 Lig. metacarpale transversum superficiale
- 68 M. flexor digitorum brevis, tendo
- 69 M. flexor digitorum longus, tendo
- 70 M. flexor digiti minimi brevis pedis
- 71 M. abductor digiti minimi pedis
- 72 M. flexor digitorum brevis pedis
- 73 Tuber calcanei
- 74 Aponeurosis plantaris
- 75 M. abductor hallucis
- 76 M. flexor hallucis longus, tendo
- 77 M. flexor hallucis brevis
- 78 M. lumbricalis pedis
- 79 M. plantaris

Muscular lower leg with knee

English

1	Patellar tendon	49	Extensor digitorum longus muscle (of foot)
2	Adipose body of patella	50	Lateral malleolus
3	Medial patellar retinaculum	51	Transverse ligament of ankle
4	Transverse ligament of knee	52	Flexor digitorum longus muscle
5	Anterior cruciate ligament	53	Soleus muscle
6	Synovial membrane	54	Tibia (shin bone)
7	Medial meniscus of knee	55	Tuberosity of tibia
8	Sartorius muscle	56	Tendon of sartorius muscle
9	Medial condyle of tibia	57	Extensor digitorum brevis muscle of foot
10	Tendon of gracilis muscle	58	Extensor hallucis brevis muscle
11	Posterior cruciate ligament	59	Cruciate ligament of ankle
12	Tendon of semitendinosus muscle	60	Tendon of peroneus brevis muscle
13	Tendon of semimembranosus muscle	61	Tendon of peroneus tertius muscle
14	Popliteal artery	62	Dorsal interosseous muscles of foot
15	Popliteal vein	63	Tendons of extensor digitorum longus pedis muscle
16	Tibial nerve	64	Superficial transverse metatarsal ligament
17	Semimembranosus muscle	65	Cruciform part of fibrous tendon sheaths
18	Lateral condyle of tibia	66	Annular part of fibrous tendon sheaths
19	Lateral meniscus of knee	67	Superficial transverse metacarpal ligament
20	Long head of biceps femoris muscle	68	Tendon of flexor digitorum brevis muscle
21	Tendon of popliteal muscle	69	Tendon of flexor digitorum longus muscle
22	Short head of biceps femoris muscle	70	Flexor digiti minimi brevis muscle of foot
23	Subpopliteal recess	71	Abductor digiti minimi muscle of foot
24	Lateral patellar retinaculum	72	Flexor digitorum brevis muscle
25	Medial head of gastrocnemius muscle	73	Calcaneal tuber
26	Medial condyle of femur	74	Plantar aponeurosis
27	Femur (thigh bone)	75	Abductor hallucis muscle
28	Patellar surface of femur	76	Tendon of flexor hallucis longus muscle
29	Deep infrapatellar bursa	77	Flexor hallucis brevis muscle
30	Infrapatellar synovial fold	78	Lumbrical muscle of foot
31	Patellar ligament	79	Plantaris muscle
32	Common fibular nerve		
33	Lateral condyle of femur		
34	Biceps femoris muscle		
35	Iliotibial tract		
36	Vastus lateralis muscle		
37	Tendon of rectus femoris muscle		
38	Vastus intermedius muscle		
39	Vastus medialis muscle		
40	Tendon of adductor magnus muscle		
41	Saphenous nerve		
42	Gracilis muscle		
43	Semitendinosus muscle		
44	Patella		
45	Head of fibula		
46	Lateral (great) head of gastrocnemius muscle		
47	Tibialis anterior muscle		
48	Peroneus longus muscle		

Deutsch

Muskelunterschenkel mit Knie

1	Patellarsehne	47	Vorderer Schienbeinmuskel
2	Corpus adiposum infrapatellare	48	Langer Wadenbeinmuskel
3	Retinaculum patellae mediale	49	Langer Zehenstrecker
4	Lig. transversum genus	50	Außenknöchel
5	Vorderes Kreuzband	51	Retinaculum musculorum extensorum superius
6	Membrana synovialis	52	Langer Zehenbeuger
7	Innenmeniskus	53	Schollenmuskel
8	Schneidermuskel	54	Schienbein
9	Mittlerer Knorren (Schienbein)	55	Rauhigkeit des Schienbeins
10	Sehne des Schlankmuskels	56	Sehne des Schneidermuskels
11	Hinteres Kreuzband	57	Kurzer Zehenstrecker
12	M. semitendinosus, tendo	58	Kurzer Großzehenstrecker
13	Sehne des halbmembranösen Muskels	59	Retinaculum musculorum extensorum inferius
14	Kniekehlschlagader	60	M. peroneus brevis, tendo
15	Kniekehlnvene	61	M. peroneus tertius, tendo
16	Schienbeinnerv	62	Zwischenknochenmuskeln (Fußrücken)
17	Halbmembranöser Muskel	63	Sehnen des langen Zehenstreckers
18	Seitliche Knorren (Schienbein)	64	Lig. metatarsale transversum superficiale
19	Außenmeniskus	65	Kreuzförmiger Anteil der Sehnnenscheiden
20	Zweiköpfiger Oberschenkelmuskel, langer Kopf	66	Ringförmiger Anteil der Sehnnenscheiden
21	Sehne des Kniekehlenmuskels	67	Lig. metacarpale transversum superficiale
22	Zweiköpfiger Oberschenkelmuskel, kurzer Kopf	68	M. flexor digitorum brevis, tendo
23	Recessus subpopliteus	69	M. flexor digitorum longus, tendo
24	Retinaculum patellae laterale	70	Kurzer Kleinzehenbeuger
25	Mittlerer Kopf des Zwillingswadenmuskels	71	Kleinzehenabzieher
26	Mittlerer Knorren (Oberschenkel)	72	Kurzer Zehenbeuger
27	Oberschenkelknochen	73	Fersenbeinhöcker
28	Femur, facies patellaris	74	Sehnenplatte der Fußsohle
29	Bursa infrapatellaris profunda	75	Abzieher der Großzehe
30	Infrapatellare Synovialfalte	76	Sehne des langen Großzehenbeugers
31	Kniescheibenband	77	Kurzer Großzehenbeuger
32	Gemeinsamer Wadenbeinnerv	78	Spulmuskel des Fußes
33	Seitlicher Knorren (Oberschenkel)	79	Sohlenspanner
34	Zweiköpfiger Oberschenkelmuskel		
35	Faszienspanner des Beines		
36	Seitlicher großer Muskel		
37	Sehne des geraden Schenkelmuskels		
38	M. vastus intermedius		
39	Mittlerer großer Muskel		
40	Sehne des großen Anziehers		
41	Verborgener Nerv		
42	Schlankmuskel		
43	Halbsehniger Muskel		
44	Kniescheibe		
45	Wadenbeinkopf		
46	Seitlicher Kopf des Zwillingswadenmuskels		

Pierna con músculos y con rodilla

Español

- 1 Ligamento rotuliano
- 2 Cuerpo adiposo infrarrotuliano
- 3 Retináculo rotuliano medial
- 4 Lig. transverso de la rodilla
- 5 Lig. cruzado anterior
- 6 Membrana sinovial
- 7 Menisco medial
- 8 M. sartorio
- 9 Tibia, cóndilo medial
- 10 M. grácil, tendón
- 11 Lig. cruzado posterior
- 12 M. semitendinoso, tendón
- 13 M. semimembranoso, tendón
- 14 A. poplítea
- 15 V. poplítea
- 16 N. tibial
- 17 M. semimembranoso
- 18 Tibia, cóndilo lateral
- 19 Menisco lateral
- 20 M. bíceps femoral, cabeza larga
- 21 M. poplíteo, tendón
- 22 M. bíceps femoral, cabeza corta
- 23 Depresión subpoplítea
- 24 Retináculo rotuliano lateral
- 25 M. gastrocnemio, cabeza medial
- 26 Fémur, cóndilo medial
- 27 Fémur
- 28 Fémur, cara para la rótula
- 29 Bolsa infrarrotuliana profunda
- 30 Repliegue sinovial infrarrotuliano
- 31 Lig. rotuliano
- 32 N. peroneo común
- 33 Fémur, cóndilo lateral
- 34 M. bíceps femoral
- 35 Tracto iliotibial
- 36 M. vasto lateral
- 37 M. recto anterior del muslo, tendón
- 38 M. crural
- 39 M. vasto medial
- 40 M. aductor mayor
- 41 N. safeno
- 42 M. grácil
- 43 M. semitendinoso
- 44 Rótula
- 45 Peroné, cabeza
- 46 M. gastrocnemio, cabeza lateral
- 47 M. tibial anterior
- 48 M. peroneo largo
- 49 M. extensor largo de los dedos del pie
- 50 Maléolo lateral
- 51 Retináculo superior de los músculos extensores
- 52 M. flexor largo de los dedos del pie
- 53 M. sóleo
- 54 Tibia
- 55 Tibia, tuberosidad
- 56 M. sartorio tendón
- 57 M. extensor corto de los dedos del pie
- 58 M. extensor corto del dedo gordo
- 59 Retináculo inferior de los músculos extensores
- 60 M. peroneo corto, tendón
- 61 M. peroneo tercero, tendón
- 62 Mm. interóseos dorsales del pie
- 63 M. extensor común de los dedos del pie, tendones
- 64 Lig. metatarsiano transverso superficial
- 65 Vainas fibrosas, porción cruciforme
- 66 Vainas fibrosas, porción anular
- 67 Lig. transverso superficial del metacarpo
- 68 M. flexor corto de los dedos, tendón
- 69 M. flexor largo de los dedos, tendón
- 70 M. flexor corto del dedo pequeño
- 71 M. separador del dedo pequeño
- 72 M. flexor corto de los dedos del pie
- 73 Tuberosidad del calcáneo
- 74 Aponeurosis plantar
- 75 M. separador del dedo del dedo gordo
- 76 M. flexor largo del dedo cordo, tendón
- 77 M. flexor corto del dedo cordo
- 78 M. lumbrical del pie
- 79 M. plantar

Français Musculature de la jambe avec genou

- 1 Ligament patellaire
- 2 Corps adipeux infrapatellaire
- 3 Rétinacle médial de la rotule
- 4 Ligament transverse du genou
- 5 Ligament croisé antérieur
- 6 Membrane synoviale
- 7 Ménisque interne
- 8 Muscle couturier
- 9 Tibia, condyle médial
- 10 Muscle gracile, tendon
- 11 Ligament croisé postérieur
- 12 Muscle semitendineux, tendon
- 13 Muscle semimembraneux, tendo
- 14 Artère poplitée
- 15 Veine poplitée
- 16 Nerf tibial
- 17 Muscle semimembraneux
- 18 Tibia, condyle latéral
- 19 Ménisque externe
- 20 Muscle biceps du fémur, tête longue
- 21 M. poplité, tendon
- 22 Muscle biceps du fémur, tête courte
- 23 Récessus souspoplité
- 24 Rétinacle latéral de la rotule
- 25 Muscle gastrocnémien, tête médiale
- 26 Fémur, condyle médial
- 27 Fémur
- 28 Fémur, face patellaire
- 29 Bourse infrapatellaire profonde
- 30 Pli synovial infrapatellaire
- 31 Ligament de la rotule
- 32 Nerf péronier commun
- 33 Fémur, condyle latérale
- 34 Muscle biceps du fémur
- 35 Faisceau iliotibial
- 36 Muscle vaste latéral
- 37 M. fémoral droit, tendon
- 38 Muscle vaste intermédiaire
- 39 Muscle vaste médial
- 40 M. adducteur du fémur, tendon
- 41 Nerf saphène
- 42 Muscle gracile
- 43 Muscle semitendineux
- 44 Rotule
- 45 Péroné, tête
- 46 Muscle gastrocnémien, tête latérale
- 47 Muscle tibial antérieur
- 48 Muscle péronier long
- 49 Muscle extenseur long des orteils
- 50 Malléole latérale
- 51 Rétinacle des muscles extenseurs supérieurs
- 52 Muscle flexeur long des doigts du pied
- 53 Muscle soléaire
- 54 Tibia
- 55 Tibia, tubérosité
- 56 Muscle couturier, tendon
- 57 Muscle extenseur court des orteils
- 58 Muscle extenseur court du grand orteil
- 59 Rétinacle des muscles extenseurs inférieurs
- 60 Muscle péronier court, tendon
- 61 Muscle péronier antérieur, tendon
- 62 Muscles interosseux dorsaux du pied
- 63 M. extenseur long des orteils, tendons
- 64 Ligament métatarsien transverse superficiel
- 65 Gaines fibreuses, partie cruciforme
- 66 Gaines fibreuses, partie anulaire
- 67 Lig. Métacarpien transverse superficiel
- 68 Muscle flexeur court des doigts, tendon
- 69 Muscle flexeur long des doigts, tendon
- 70 Muscle flexeur court du plus petit doigt du pied
- 71 Muscle abducteur du petit doigt du pied
- 72 Muscle flexeur court des doigts du pied
- 73 Tuber du calcanéus
- 74 Aponévrose plantaire
- 75 Muscle abducteur du grand orteil
- 76 Muscle flexeur long du grand orteil, tendon
- 77 Muscle flexeur court du grand orteil
- 78 Muscle lombrical du pied
- 79 Muscle plantaire

- 1 Ligamento patelar
- 2 Corpo gorduroso infrapatelar
- 3 Retináculo medial da patela
- 4 Ligamento transversal do joelho
- 5 Ligamento cruzado anterior
- 6 Membrana sinovial
- 7 Menisco medial
- 8 Músculo sartório
- 9 Côndilo medial da tibia
- 10 Tendão do músculo grácil
- 11 Ligamento cruzado posterior
- 12 Tendão do músculo semitendinoso
- 13 Tendão do músculo semimembranoso
- 14 Artéria poplítea
- 15 Veia poplítea
- 16 Nervo tibial
- 17 Músculo semimembranoso
- 18 Côndilo lateral da tibia
- 19 Menisco lateral
- 20 Cabeça longa do músculo bíceps da coxa
- 21 Tendão do músculo poplíteo
- 22 Cabeça curta do músculo bíceps femoral
- 23 Recesso supoplíteo
- 24 Retináculo lateral da patela
- 25 Cabeça medial do músculo gastrocnêmio
- 26 Côndilo medial do fêmur
- 27 Fêmur
- 28 Superfície patelar do fêmur
- 29 Bolsa infrapatelar profunda
- 30 Prega sinovial infrapatelar
- 31 Ligamento patelar
- 32 Nervo fibular comum
- 33 Côndilo lateral do fêmur
- 34 Músculo bíceps da coxa
- 35 Trato iliotibial (faixa de Maissiat)
- 36 Músculo vasto lateral
- 37 Tendão do músculo reto da coxa
- 38 Músculo vasto intermédio
- 39 Músculo vasto medial
- 40 Tendão do músculo grande adutor
- 41 Nervo safeno
- 42 Músculo grácil
- 43 Músculo semitendinoso
- 44 Rótula (patela)
- 45 Cabeça da fibula
- 46 Cabeça lateral do músculo gastrocnêmio
- 47 Músculo tibial anterior
- 48 Músculo fibular longo (músculo peroneiro longo)

- 49 Músculo extensor longo dos artelhos
- 50 Maléolo lateral (extramaléolo)
- 51 Retináculo superior dos músculos extensores
- 52 Músculo flexor longo dos dedos do pé
- 53 Músculo solear
- 54 Tibia
- 55 Tuberosidade tibial
- 56 Tendão do músculo sartório
- 57 Músculo extensor curto dos artelhos
- 58 Músculo extensor curto do hálux
- 59 Retináculo inferior dos músculos extensores
- 60 Tendão do músculo fibular curto
- 61 Tendão do músculo fibular terceiro
- 62 Músculos interósseos dorsais do pé
- 63 Tendões do músculo extensor longo dos artelhos
- 64 Ligamento metatarsiano transversal superficial
- 65 Bainhas fibrosas, parte cruciforme
- 66 Bainhas fibrosas, parte anular
- 67 Ligamento metacarpiano transversal superficial
- 68 Tendão do músculo flexor curto dos artelhos
- 69 Tendão do músculo flexor longo dos artelhos
- 70 Músculo flexor curto do pequeno artelho
- 71 Músculo abductor do pequeno artelho
- 72 Músculo flexor curto dos artelhos
- 73 Tuberosidade do calcanhar
- 74 Aponeurose plantar
- 75 Músculo abductor do grande artelho
- 76 Tendão do músculo flexor longo do hálux
- 77 Músculo flexor curto do hálux
- 78 Músculo lumbrical do pé
- 79 Músculo plantar

- 1 膝蓋靭帯
- 2 膝蓋下脂肪体
- 3 内側膝蓋支帯
- 4 膝横靭帯
- 5 前十字靭帯
- 6 滑膜
- 7 内側半月
- 8 縫工筋
- 9 内側顆
- 10 薄筋の腱
- 11 後十字靭帯
- 12 半腱様筋の腱
- 13 半膜様筋の腱
- 14 膝窩動脈
- 15 膝窩静脈
- 16 脛骨神経
- 17 半膜様筋
- 18 外側顆
- 19 外側半月
- 20 大腿二頭筋長頭
- 21 膝窩筋の腱
- 22 大腿二頭筋短頭
- 23 膝窩筋下陥凹
- 24 外側膝蓋支帯
- 25 腓腹筋内側頭
- 26 内側顆
- 27 大腿骨
- 28 膝蓋面
- 29 深膝蓋下包
- 30 膝蓋下滑膜ヒダ
- 31 膝蓋靭帯
- 32 総腓骨神経
- 33 外側顆
- 34 大腿二頭筋
- 35 腸脛靭帯
- 36 外側広筋
- 37 大腿直筋の腱
- 38 中間広筋
- 39 内側広筋
- 40 大内転筋の腱
- 41 伏在神経
- 42 薄筋
- 43 半腱様筋
- 44 膝蓋骨
- 45 腓骨頭
- 46 腓腹筋外側頭
- 47 前脛骨筋
- 48 長腓骨筋

- 49 長指伸筋
- 50 外果, ソトクルブシ
- 51 上伸筋支帯
- 52 長指屈筋
- 53 ヒラメ筋
- 54 脛骨
- 55 脛骨粗面
- 56 縫工筋の腱
- 57 短指伸筋
- 58 短母指伸筋
- 59 下伸筋支帯
- 60 短腓骨筋の腱
- 61 第3腓骨筋
- 62 背側骨間筋
- 63 長指伸筋の腱
- 64 浅横中足靭帯
- 65 手指の線維鞘の十字部
- 66 手指の線維鞘の輪状部
- 67 浅横中手靭帯
- 68 短指屈筋の腱
- 69 長指屈筋の腱
- 70 短小指屈筋
- 71 小指外転筋
- 72 短指屈筋
- 73 踵骨隆起
- 74 足底腱膜
- 75 母指外転筋
- 76 長母指屈筋
- 77 短母指屈筋
- 78 虫様筋
- 79 足底筋



3B Scientific Products

www.3bscientific.com

Copyright 2001 For instruction manual and design of product:
3B Scientific GmbH